

华山心电图报告单

病区:体检中心

床号:

日期:2022-08-27

姓名:徐金娣

ID 号:TJ21536793

P:100ms

QT/QTc:402/452ms

心 率:76 bpm

性别:女

住院号:

QRS:88ms

QRS电轴:+42°

临床诊断:

年龄:87岁

P-R:188ms

RV5/SV1:1.44/0.91mV



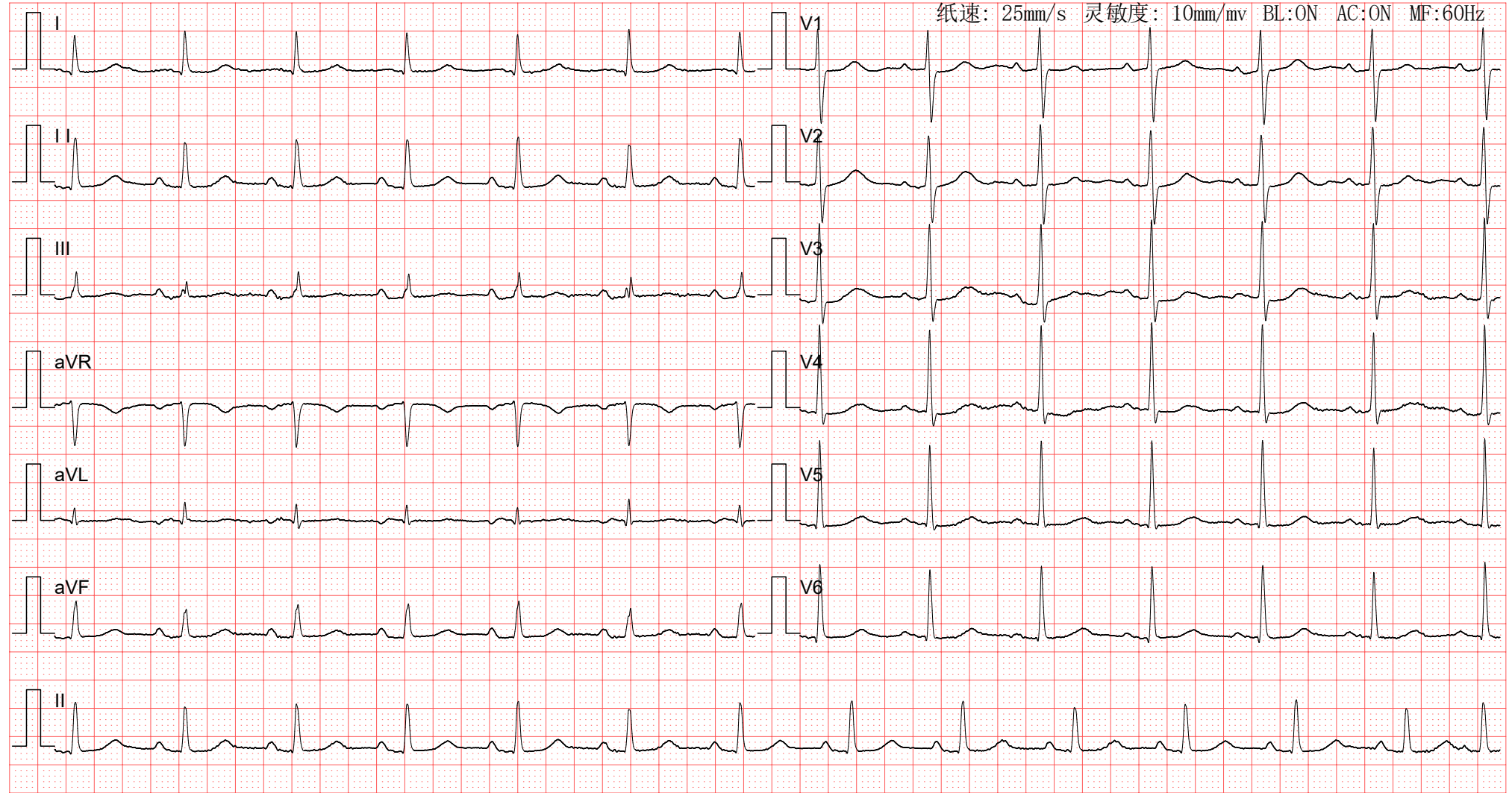

诊断提示:

- 1、窦性心律
- 2、偶发房性早搏
- 3、ST改变 (V4V5ST段压低0.5mm)

签名:钱锦