

华山心电图报告单

病区:体检中心

床号:

日期:2022-09-24

姓名:赵俊
性别:男
年龄:41岁

ID 号:TJ21663015
住院号:

P:96ms
QRS:86ms
P-R:146ms

QT/QTc:390/400ms
QRS电轴:+61°
RV5/SV1:2.49/0.72mV

心 率:63 bpm
临床诊断:



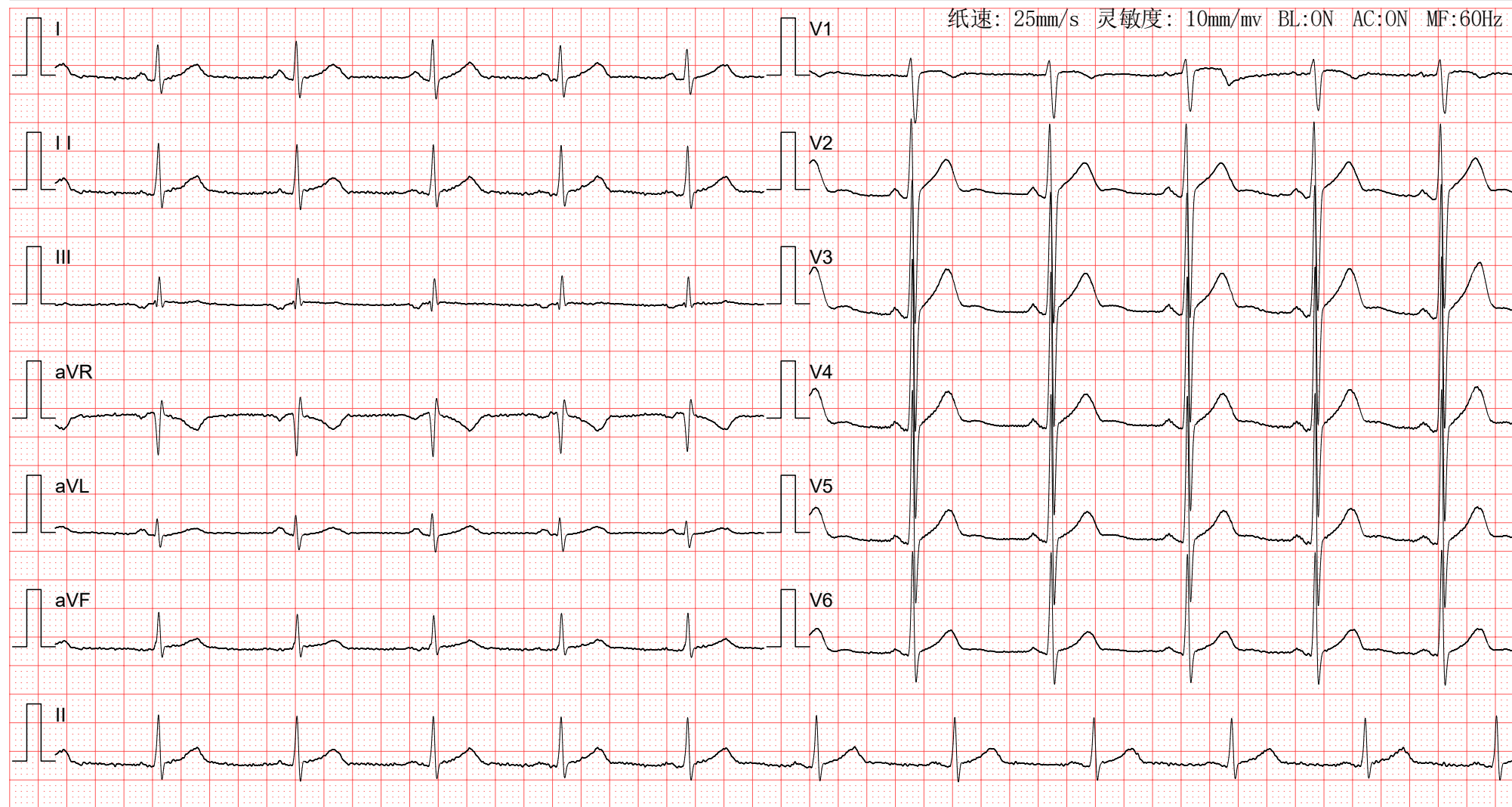

诊断提示:

心电图属正常范围内

签名:朱凌