

心电图报告单

病区:肾病科肾病腹透 床号:

日期:2022-09-01

姓名:凤宝新

ID 号:4148331

性别:女

住院号:

年龄:77岁

P:116ms

QRS:126ms

P-R:172ms

QT/QTc:388/448ms

QRS电轴:+67°

RV5/SV1:1.36/0.00mV

心率:80 bpm

临床诊断:尿毒症;肾性骨病;肾性高血



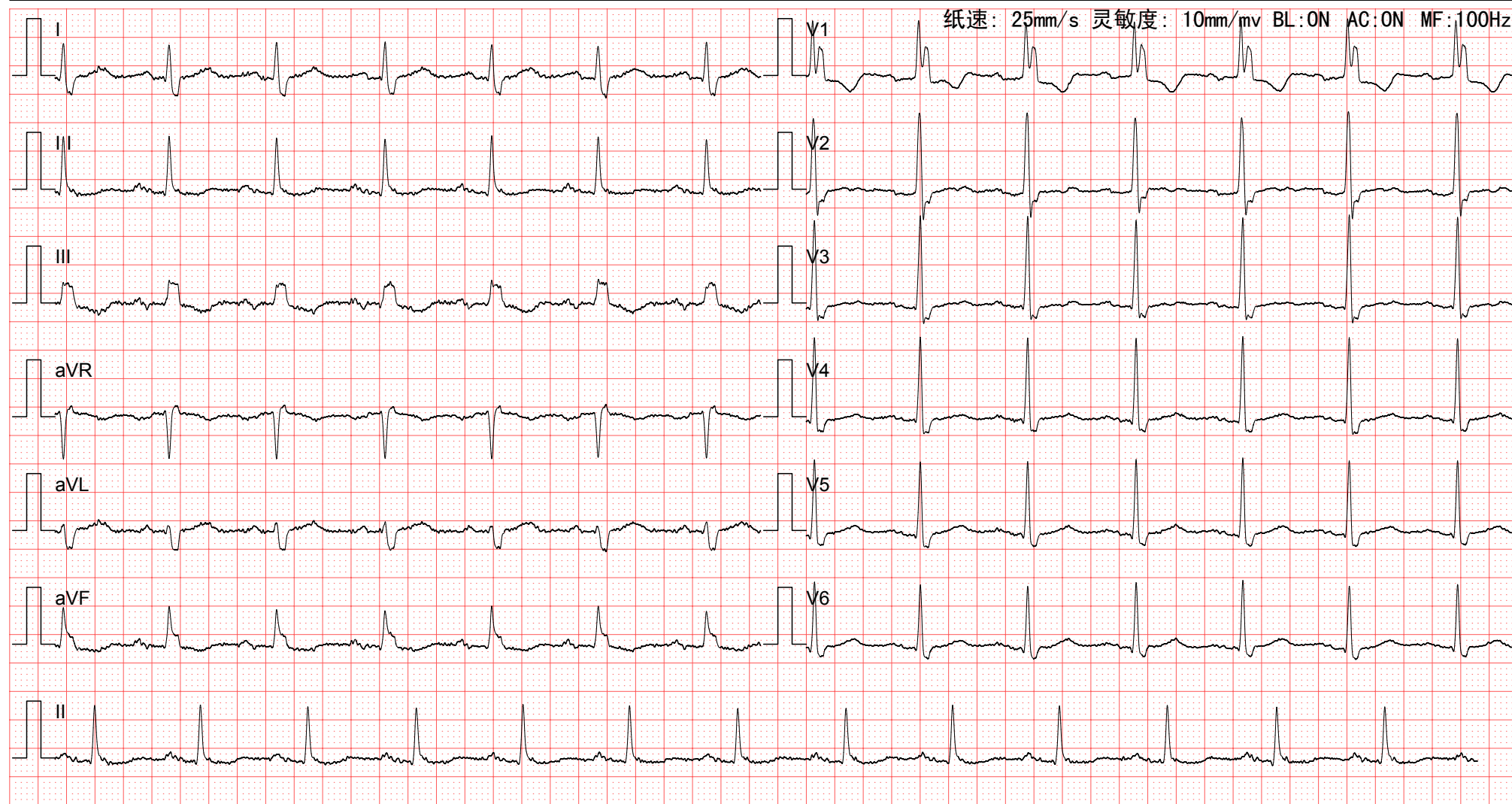

诊断提示:

- 1、窦性心律
- 2、心房内传导阻滞
- 3、完全性右束支阻滞
- 4、下壁T波改变 (II V3 V4 V5 V6 T波低直立, $\leq R1/10$, III aVFT双向)

签名:王莉