

心电图报告单

病区:体检中心

床号:

日期:2022-09-20

姓名:王蔚
性别:女
年龄:76岁

ID 号:TJ21814063
住院号:

P:96ms
QRS:70ms
P-R:178ms

QT/QTc:386/392ms
QRS电轴:+26°
RV5/SV1:1.30/0.43mV

心 率:62 bpm
临床诊断:



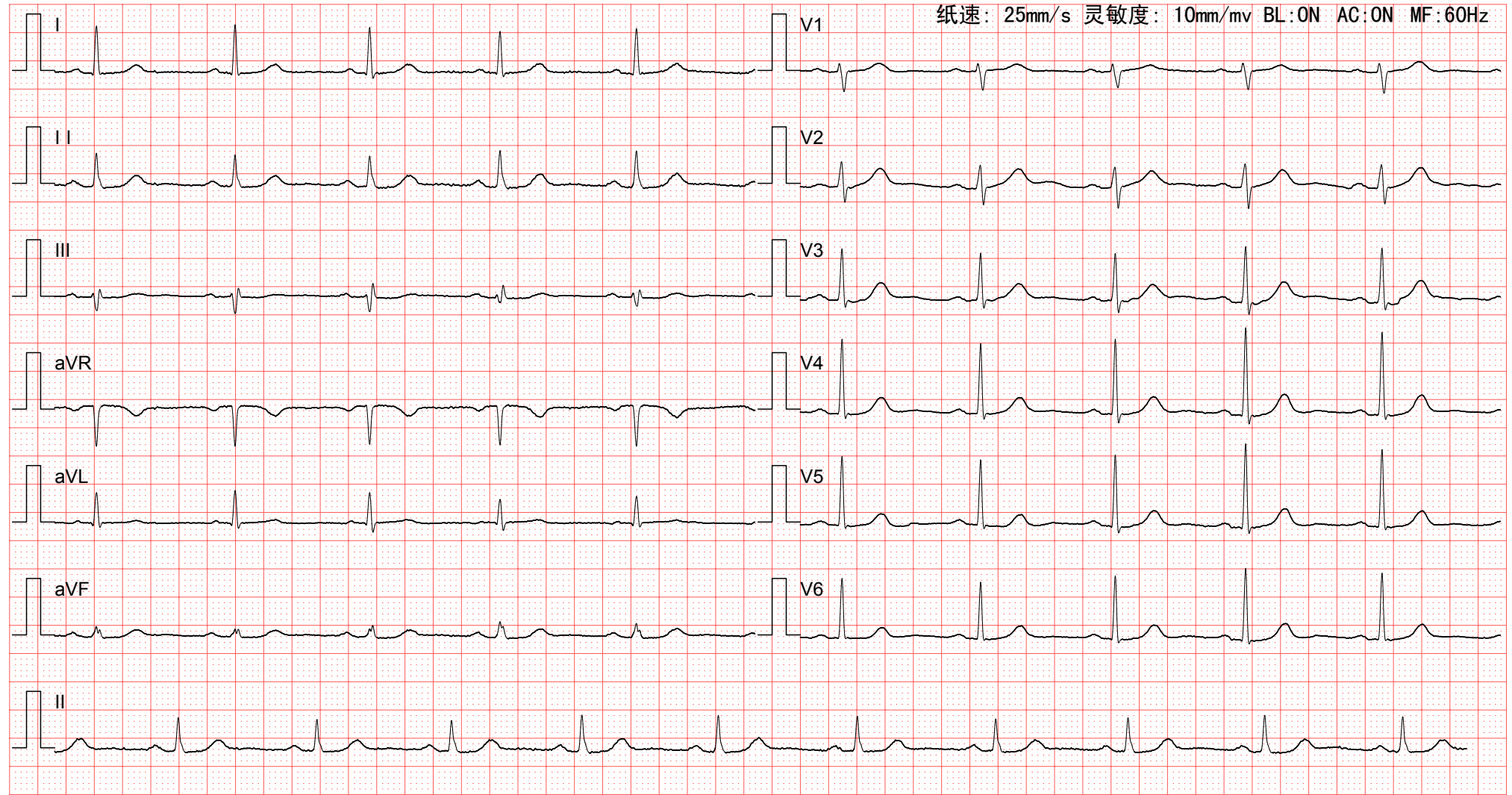

诊断提示:
正常心电图

签名:王莉