

# 华山心电图报告单

病区:体检中心

床号:

日期:2022-09-14

姓名:陶惠英

ID 号:TJ21682542

P:100ms

QT/QTc:392/429ms

心 率:72 bpm

性别:女

住院号:

QRS:100ms

QRS电轴:+35°

临床诊断:

年龄:67岁

P-R:148ms

RV5/SV1:1.09/0.35mV



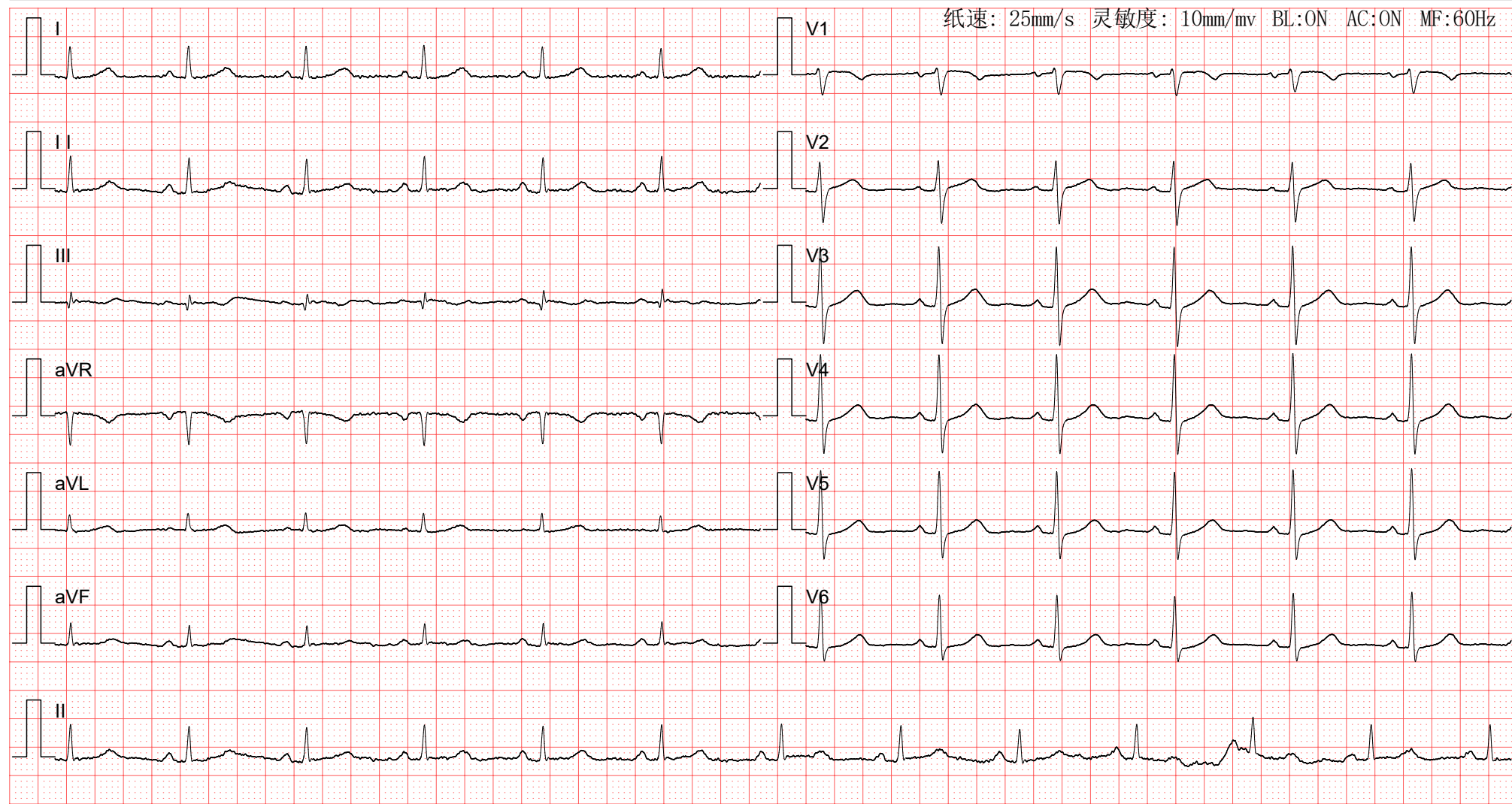

诊断提示:

正常心电图

签名:杨阳7575