

华山心电图报告单

病区:体检中心

床号:

日期:2022-08-30

姓名:张忠良

ID 号:TJ21263492

P:100ms

QT/QTc:400/413ms

心 率:69 bpm

性别:男

住院号:

QRS:92ms

QRS电轴:-77°

临床诊断:

年龄:86岁

P-R:152ms

RV5/SV1:0.62/0.11mV



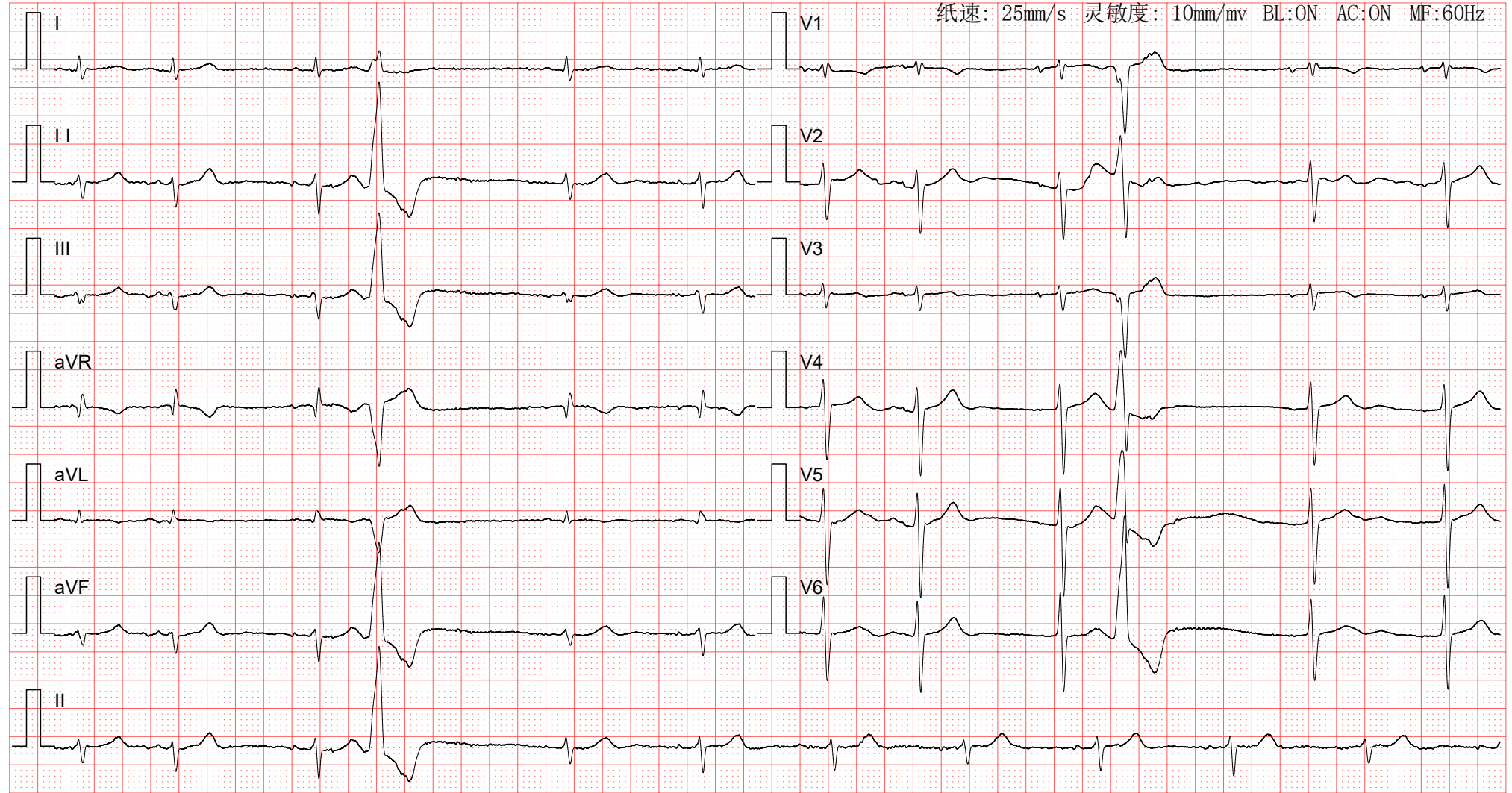

诊断提示:

- 1、窦性心律
- 2、频发房性早搏
- 3、偶发室性早搏
- 4、顺钟向转位

签名:王莉