

# 华山心电图报告单

病区:肾病科

床号: 39

日期:2022-09-06

姓名:孔令贤  
性别:男  
年龄:59岁

ID 号:895359  
住院号:21794707

P:106ms  
QRS:88ms  
P-R:126ms

QT/QTc:370/427ms  
QRS电轴:+45°  
RV5/SV1:1.30/**1.88mV**

心 率:80 bpm  
临床诊断:慢性肾功能不全



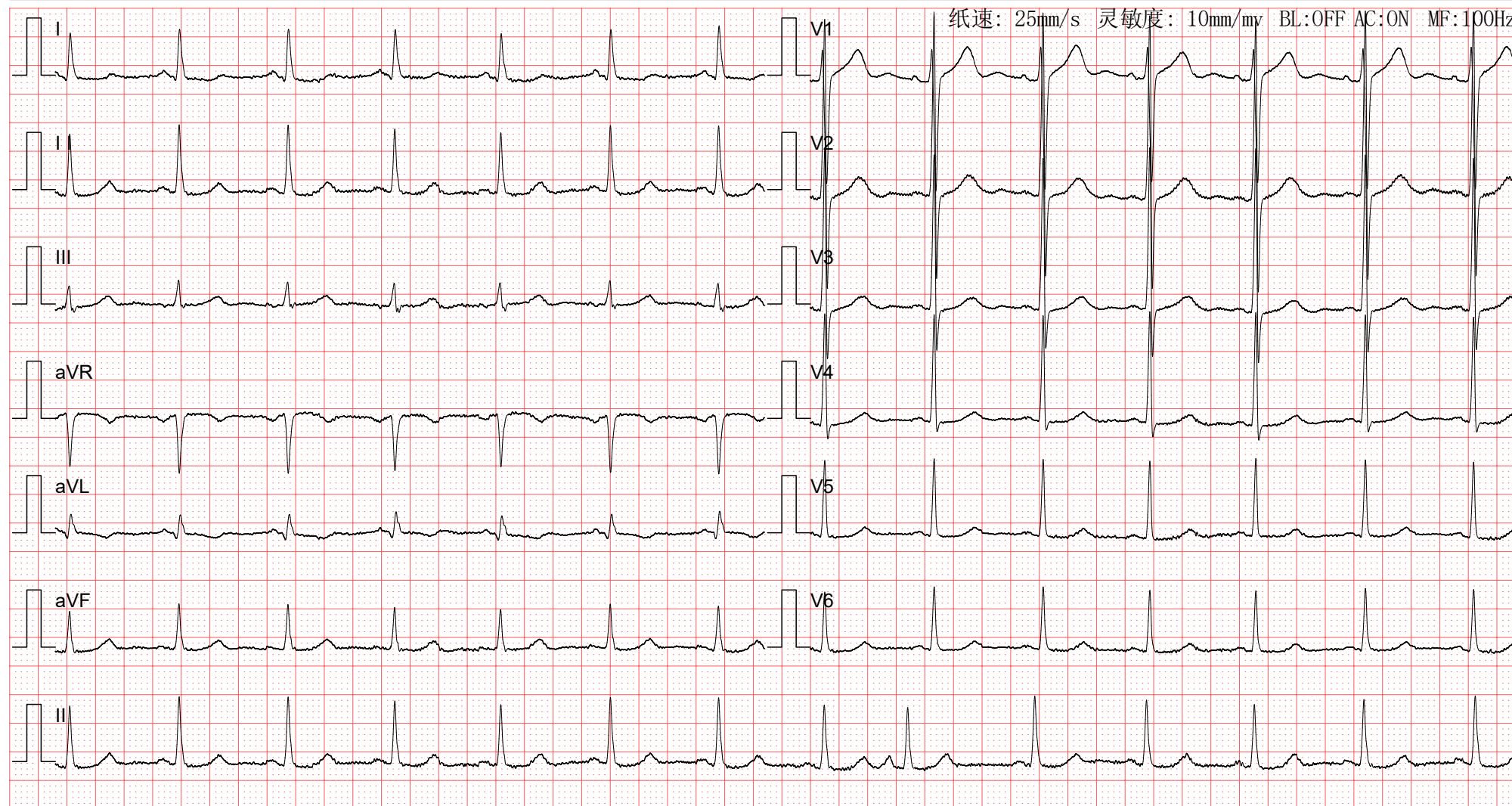

## 诊断提示:

- 1、窦性心律
- 2、偶发房性早搏
- 3、逆钟向转位

签名:王春叶