

# 华山心电图报告单

病区:呼吸与危重症医学科 床号: 14

日期:2022-09-19

姓名:杨凡荣  
性别:女  
年龄:48岁

ID 号:91254128  
住院号:21865773

P:92ms  
QRS:88ms  
P-R:156ms

QT/QTc:388/407ms  
QRS电轴:+32°  
RV5/SV1:1.24/0.43mV

心 率:67 bpm  
临床诊断:肺多发结节



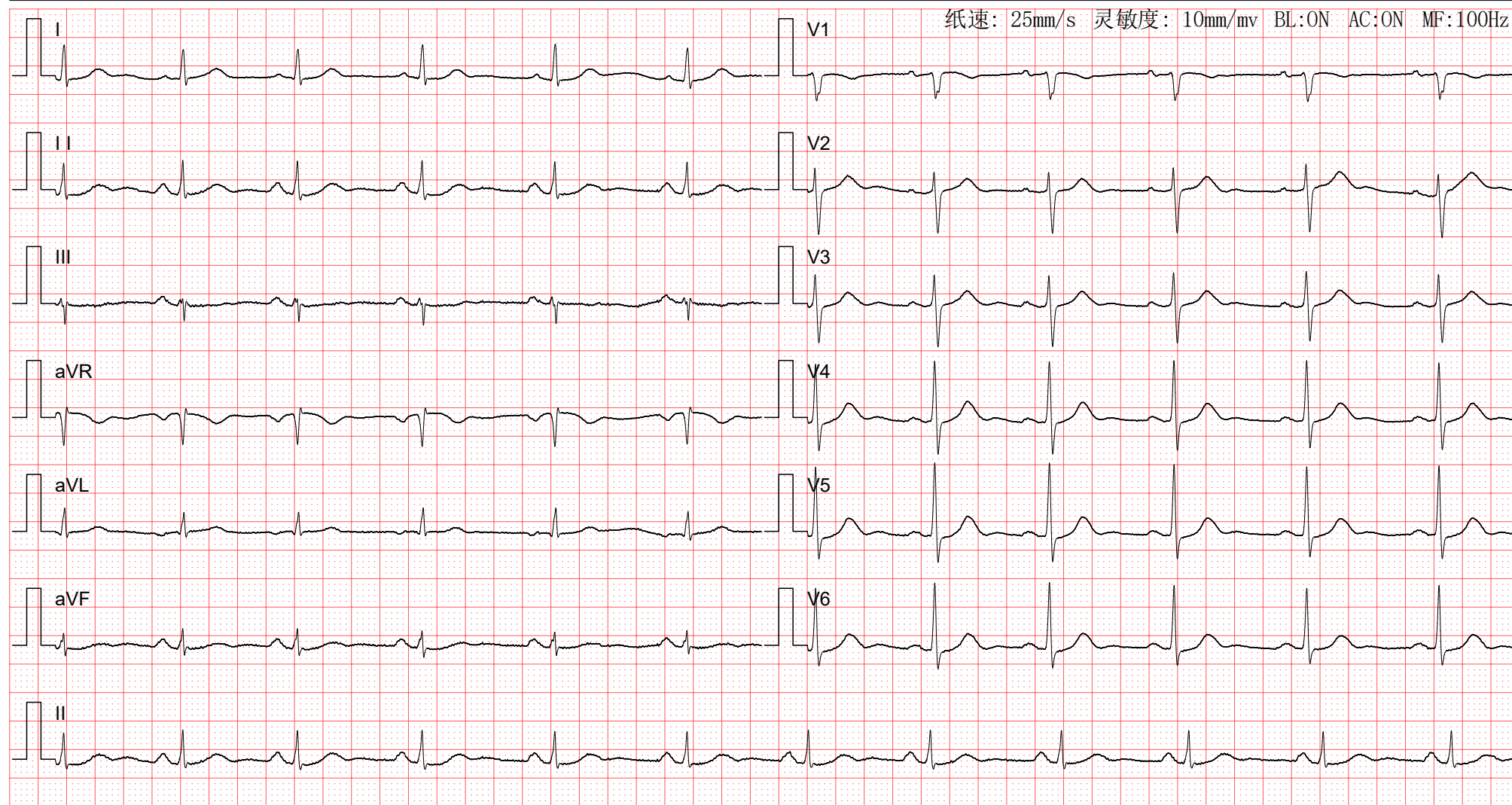

诊断提示:  
正常心电图

签名:钱锦