

# 华山心电图报告单

病区:体检中心

床号:

日期:2022-09-24

姓名:徐驿  
性别:男  
年龄:80岁

ID 号:TJ21656549  
住院号:

P:96ms  
QRS:170ms  
P-R:176ms

QT/QTc:402/431ms  
QRS电轴:+32°  
RV5/SV1:1.10/0.28mV

心 率:69 bpm  
临床诊断:



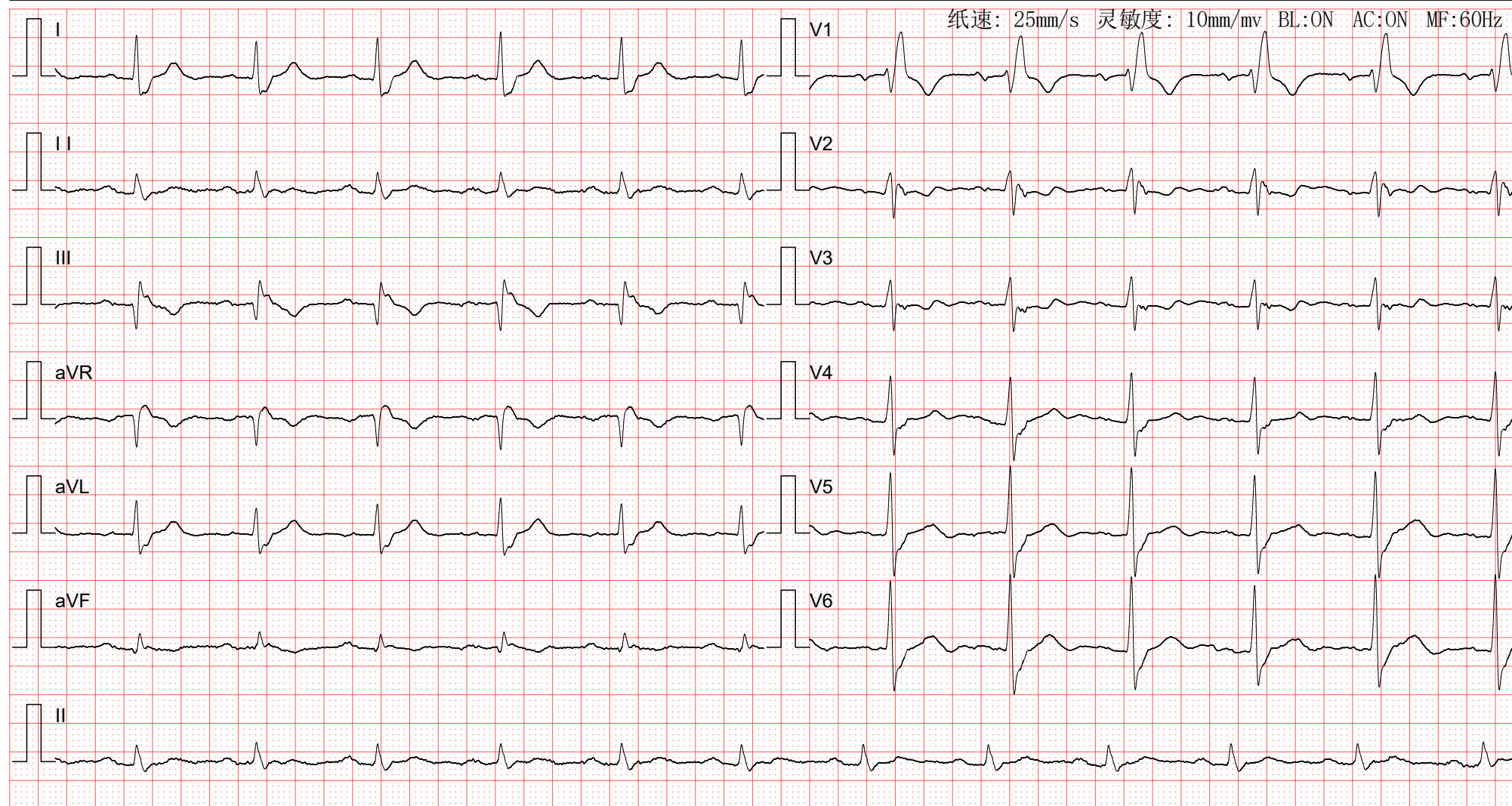

诊断提示:

- 1、窦性心律
- 2、完全性右束支阻滞

签名:朱凌