

# 华山心电图报告单

病区:体检中心

床号:

日期:2022-09-13

姓名:许忠良

ID 号:TJ21724493

P:104ms

QT/QTc:364/407ms

心 率:75 bpm

性别:男

住院号:

QRS:84ms

QRS电轴:+25°

临床诊断:

年龄:54岁

P-R:164ms

RV5/SV1:1.93/0.81mV



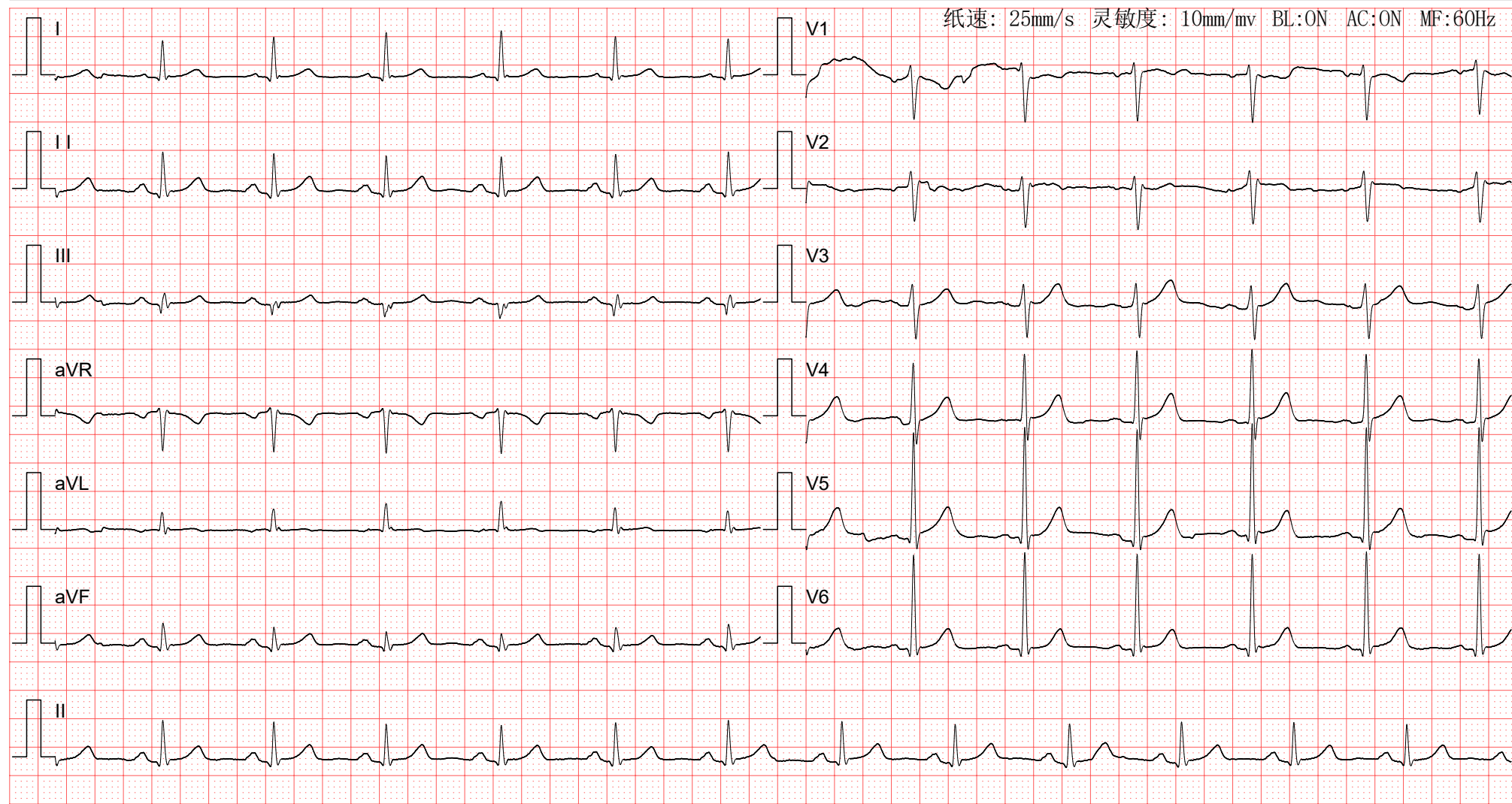

诊断提示:

心电图属正常范围内

签名:陈贞谊