

# 华山心电图报告单

病区:体检中心

床号:

日期:2022-09-24

姓名:孙海杰

ID 号:TJ21656592

P:96ms

QT/QTc:386/405ms

心 率:72 bpm

性别:男

住院号:

QRS:104ms

QRS电轴:-11°

临床诊断:

年龄:76岁

P-R:206ms

RV5/SV1:1.37/0.41mV



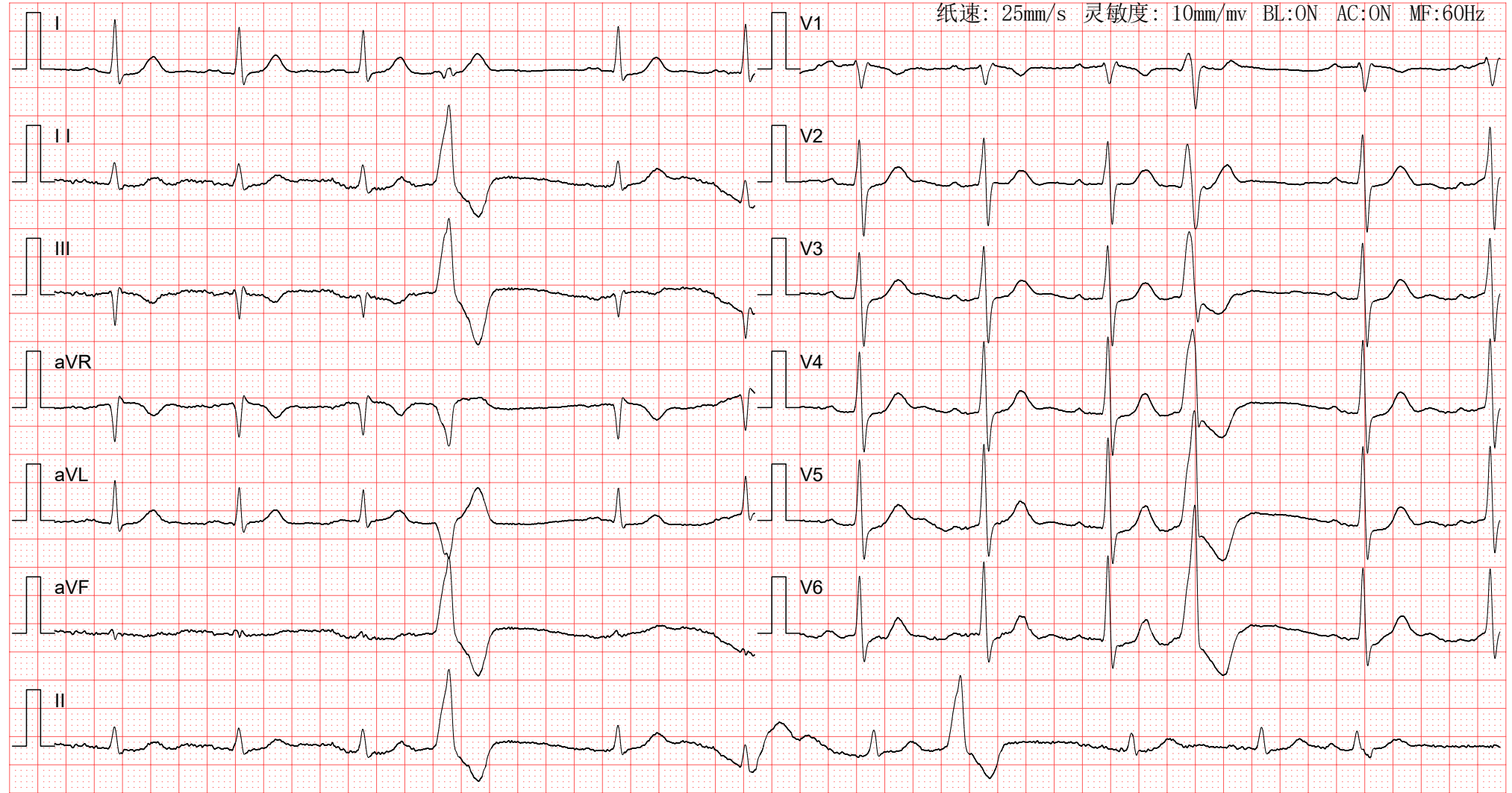

## 诊断提示:

- 1、窦性心律
- 2、偶发房性早搏伴心室内差异传导
- 3、频发室性早搏

签名:朱凌