

华山心电图报告单

病区:肾病科

床号: 42

日期:2022-09-09

姓名:任林
性别:男
年龄:27岁

ID 号:91253155
住院号:21811254

P:104ms
QRS:98ms
P-R:200ms

QT/QTc:416/453ms
QRS电轴:+105°
RV5/SV1:1.32/1.24mV

心 率:72 bpm
临床诊断:慢性肾炎综合征



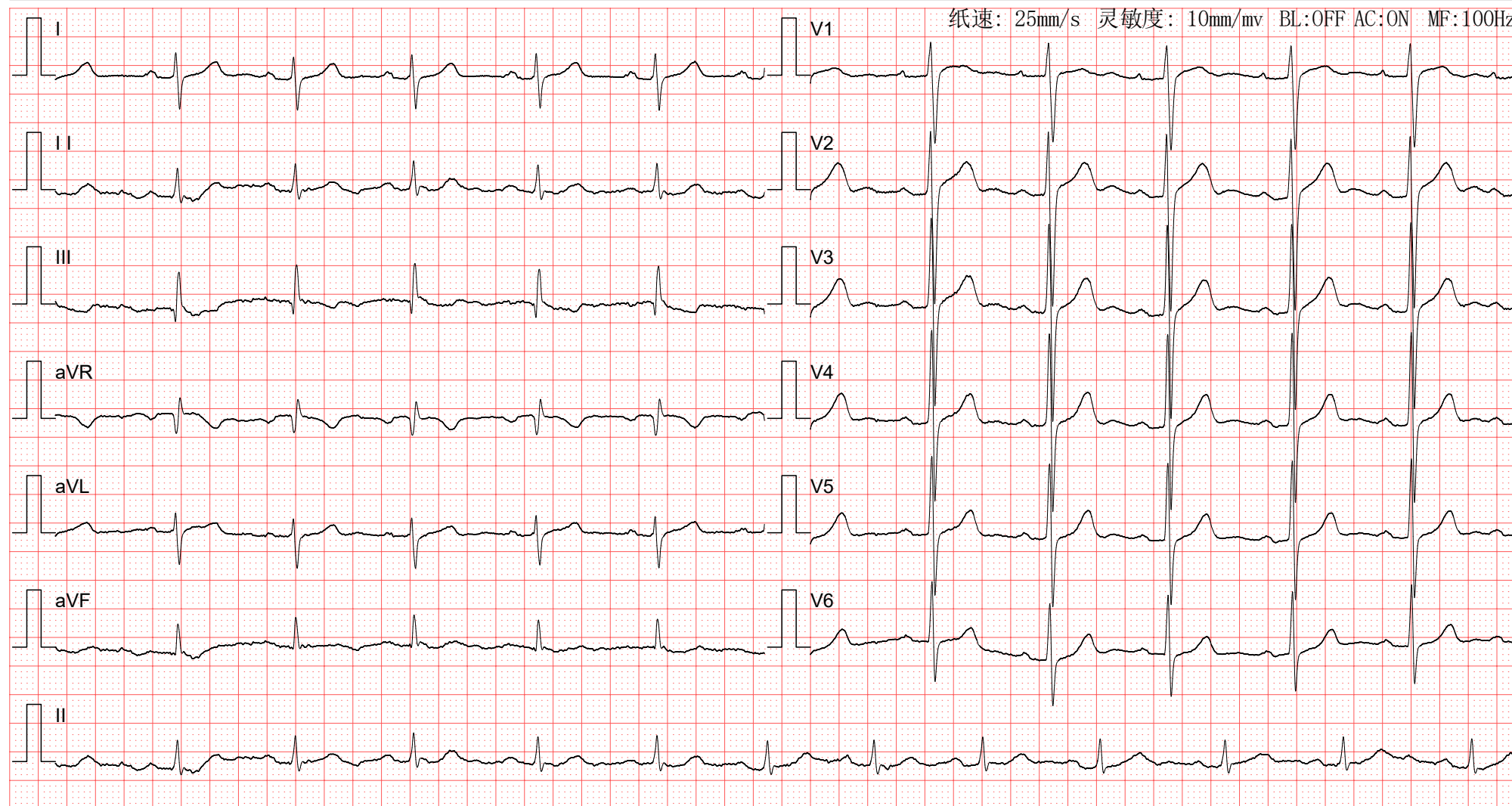

诊断提示:

- 1、窦性心律
- 2、QRS电轴右偏

签名:钱锦