

# 华山心电图报告单

病区:呼吸与危重症医学科 床号: 18

日期:2022-09-06

姓名:钱玉兰  
性别:女  
年龄:72岁

ID 号:91242831  
住院号:21801725

P:96ms  
QRS:96ms  
P-R:138ms

QT/QTc:330/395ms  
QRS电轴:+59°  
RV5/SV1:1.37/0.38mV

心 率:87 bpm  
临床诊断:肺恶性肿瘤cT2N2M0 III期



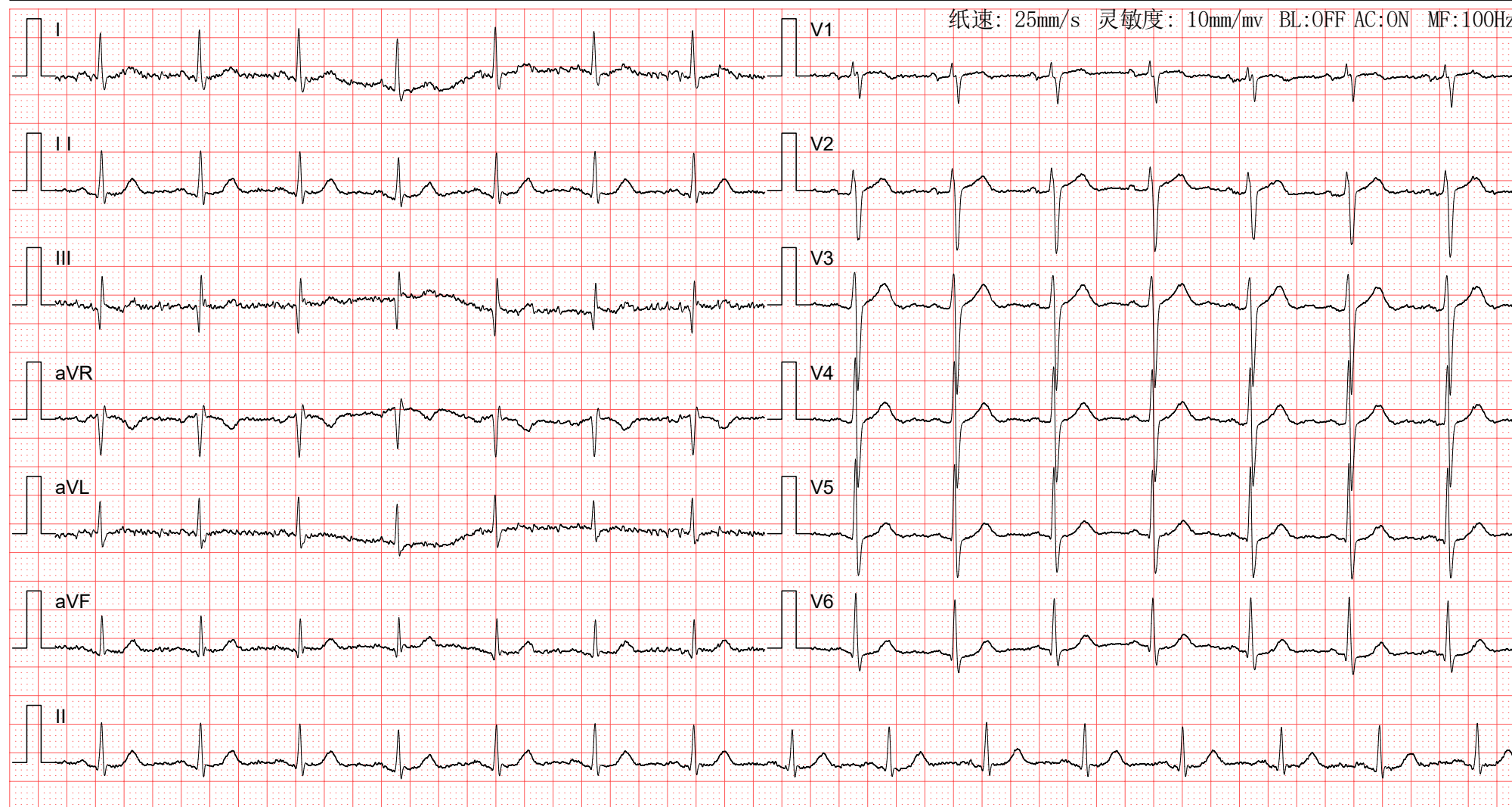

诊断提示:  
正常心电图

签名:王春叶