

# 华山心电图报告单

病区:体检中心

床号:

日期:2022-08-27

姓名:金杰红

ID 号:TJ21536828

P:84ms

QT/QTc:420/444ms

心 率:70 bpm

性别:女

住院号:

QRS:84ms

QRS电轴:+44°

临床诊断:

年龄:74岁

P-R:128ms

RV5/SV1:1.42/0.59mV



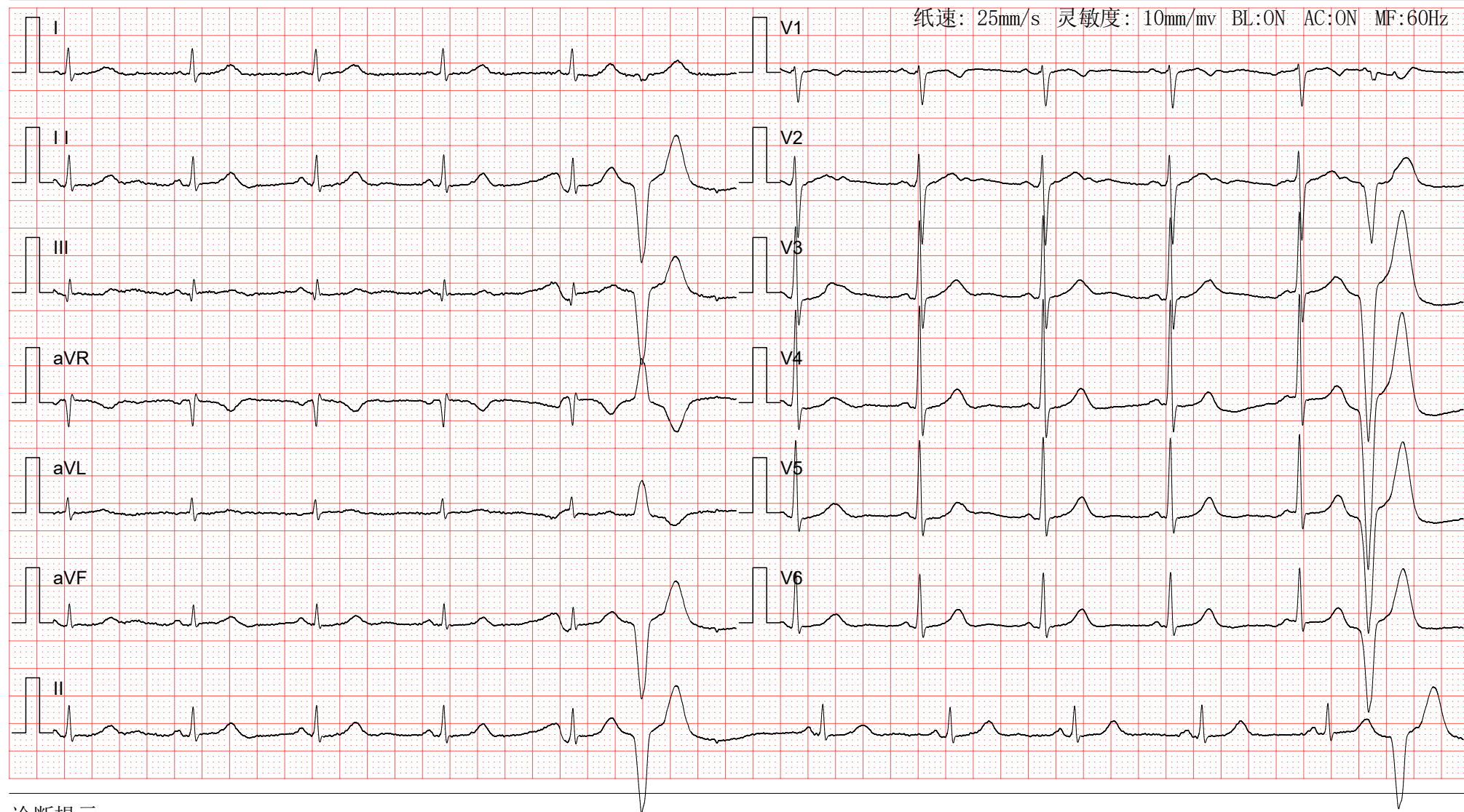

诊断提示:

- 1、窦性心律
- 2、频发室性早搏

签名:钱锦