

华山心电图报告单

病区:体检中心

床号:

日期:2022-09-24

姓名:曹铮
性别:男
年龄:76岁

ID 号:TJ21656635
住院号:

P:100ms
QRS:92ms
P-R:152ms

QT/QTc:342/430ms
QRS电轴:-55°
RV5/SV1:0.90/0.63mV

心 率:95 bpm
临床诊断:



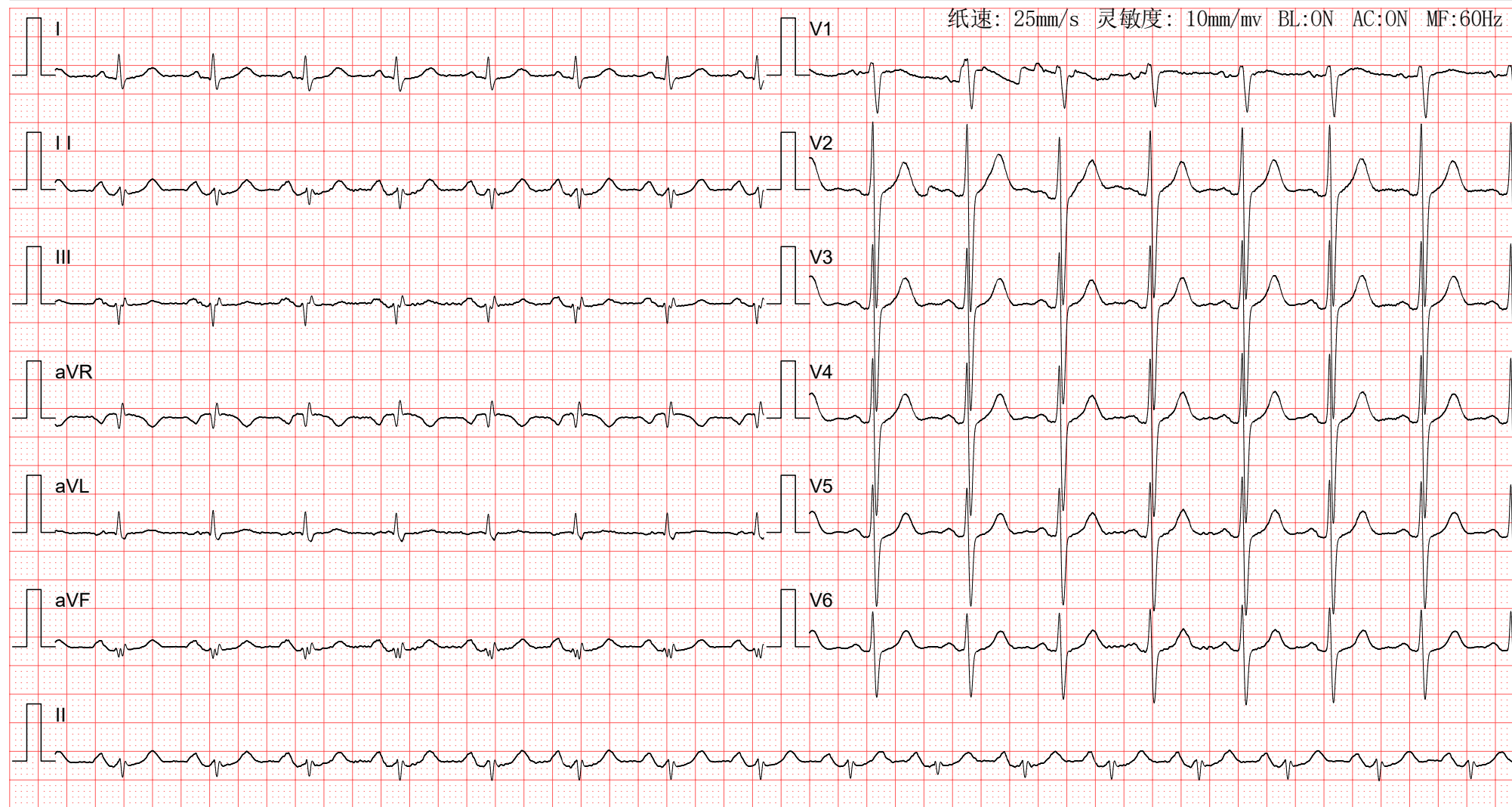

诊断提示:

- 1、窦性心律
- 2、QRS电轴左偏
- 3、顺钟向转位

签名:朱凌