

# 华山心电图报告单

病区:体检中心

床号:

日期:2022-09-24

姓名:盛龙祥

ID 号:TJ21624693

P:108ms

QT/QTc:442/395ms

心 率:49 bpm

性别:男

住院号:

QRS:88ms

QRS电轴:+22°

临床诊断:

年龄:81岁

P-R:200ms

RV5/SV1:2.18/0.64mV



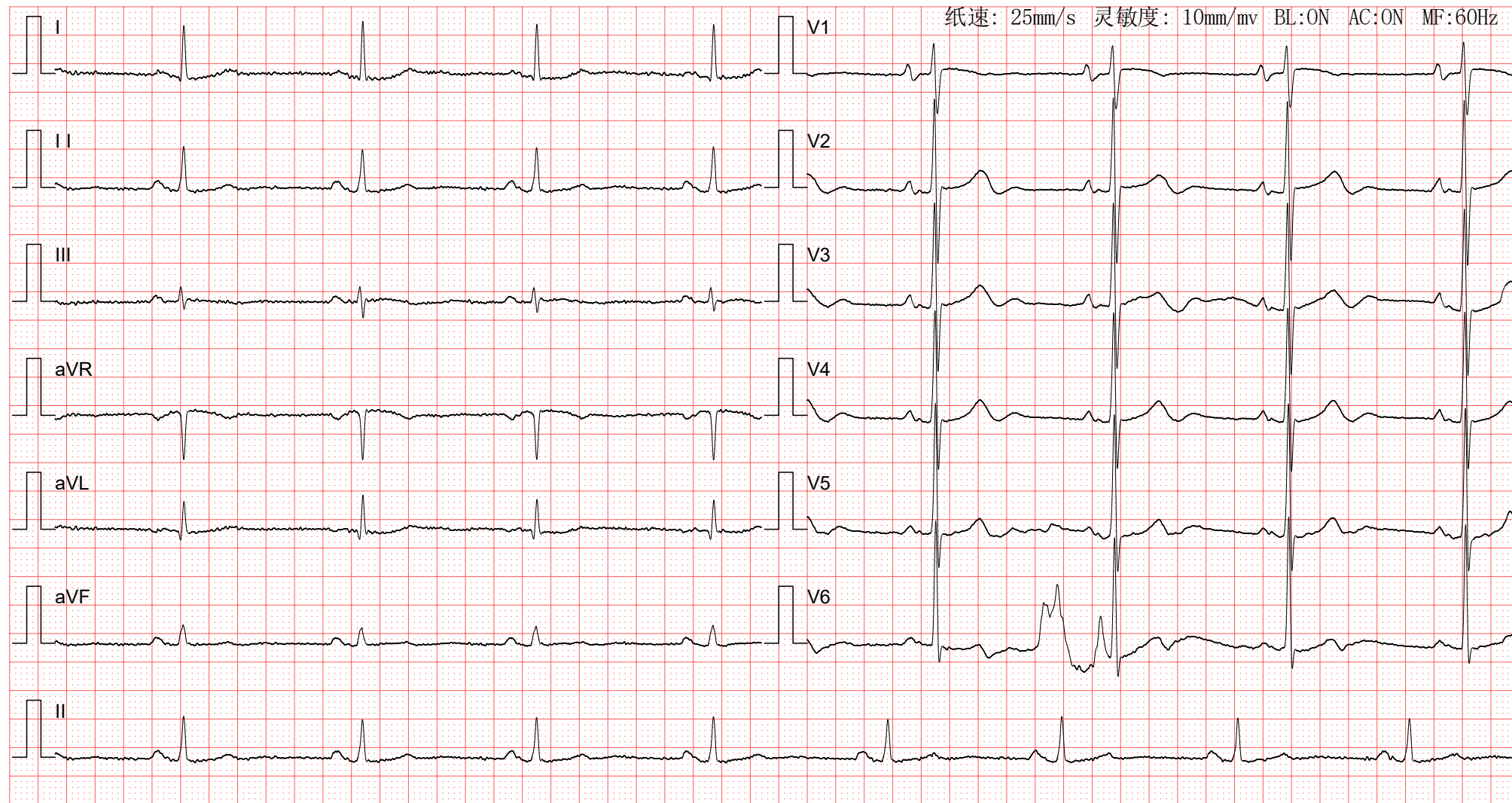

诊断提示:

窦性心动过缓

签名:朱凌