

华山心电图报告单

病区:肾病科

床号: 21

日期:2022-08-26

姓名:沈国庆
性别:男
年龄:63岁

ID 号:798228
住院号:21741342

P:100ms
QRS:100ms
P-R:192ms

QT/QTc:380/439ms
QRS电轴:+52°
RV5/SV1:2.07/0.69mV

心 率:81 bpm
临床诊断:膜性肾病、膜性肾病



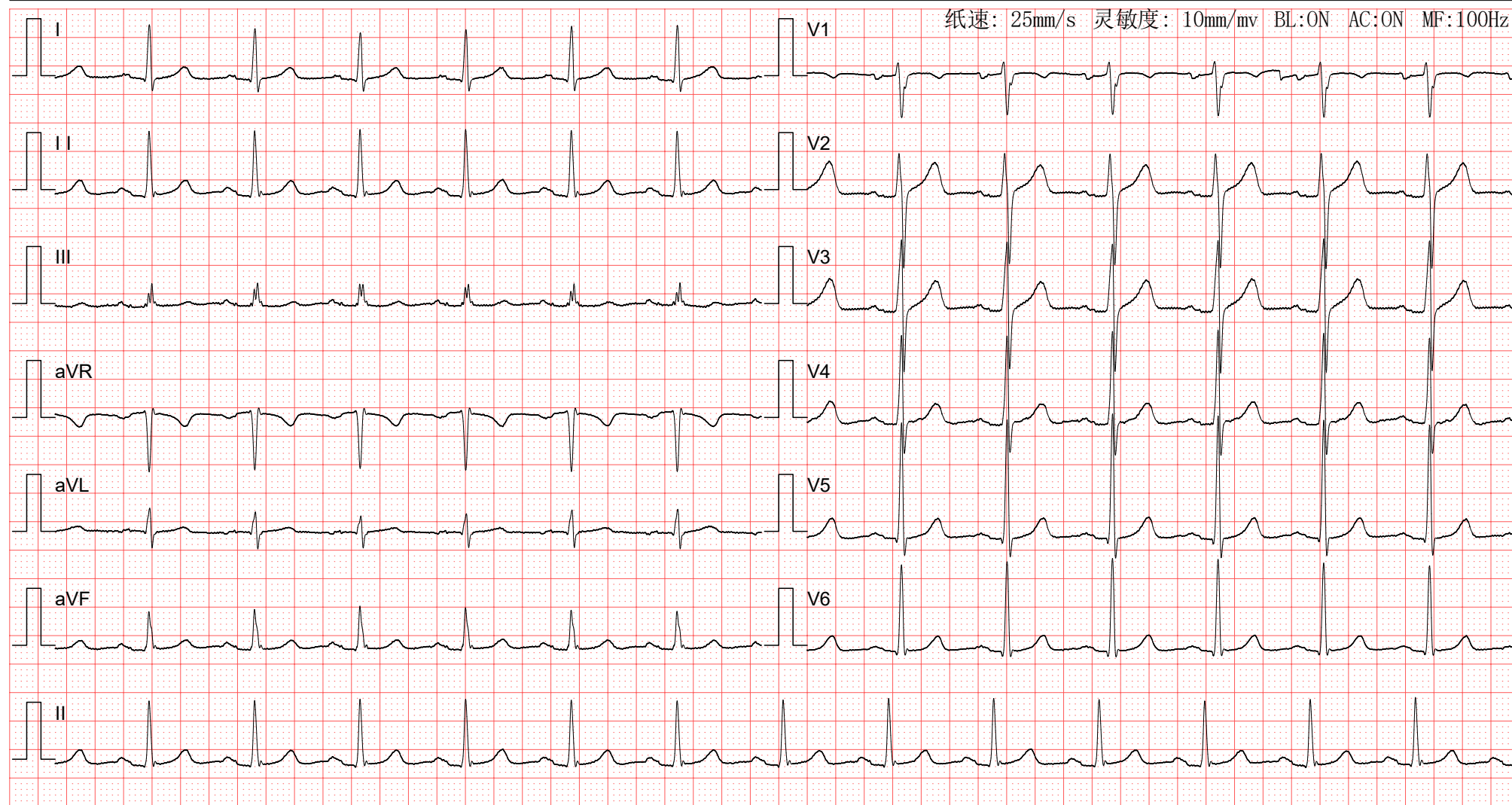

诊断提示:
正常心电图

签名:钱锦