

# 华山心电图报告单

病区:肾病科

床号: 49

日期:2022-09-05

姓名:张兴华  
性别:男  
年龄:51岁

ID 号:91167437  
住院号:21790996

P:120ms  
QRS:86ms  
P-R:186ms

QT/QTc:388/431ms  
QRS电轴:+58°  
RV5/SV1:1.36/0.99mV

心 率:74 bpm  
临床诊断:膜性肾病、肾病综合征、慢



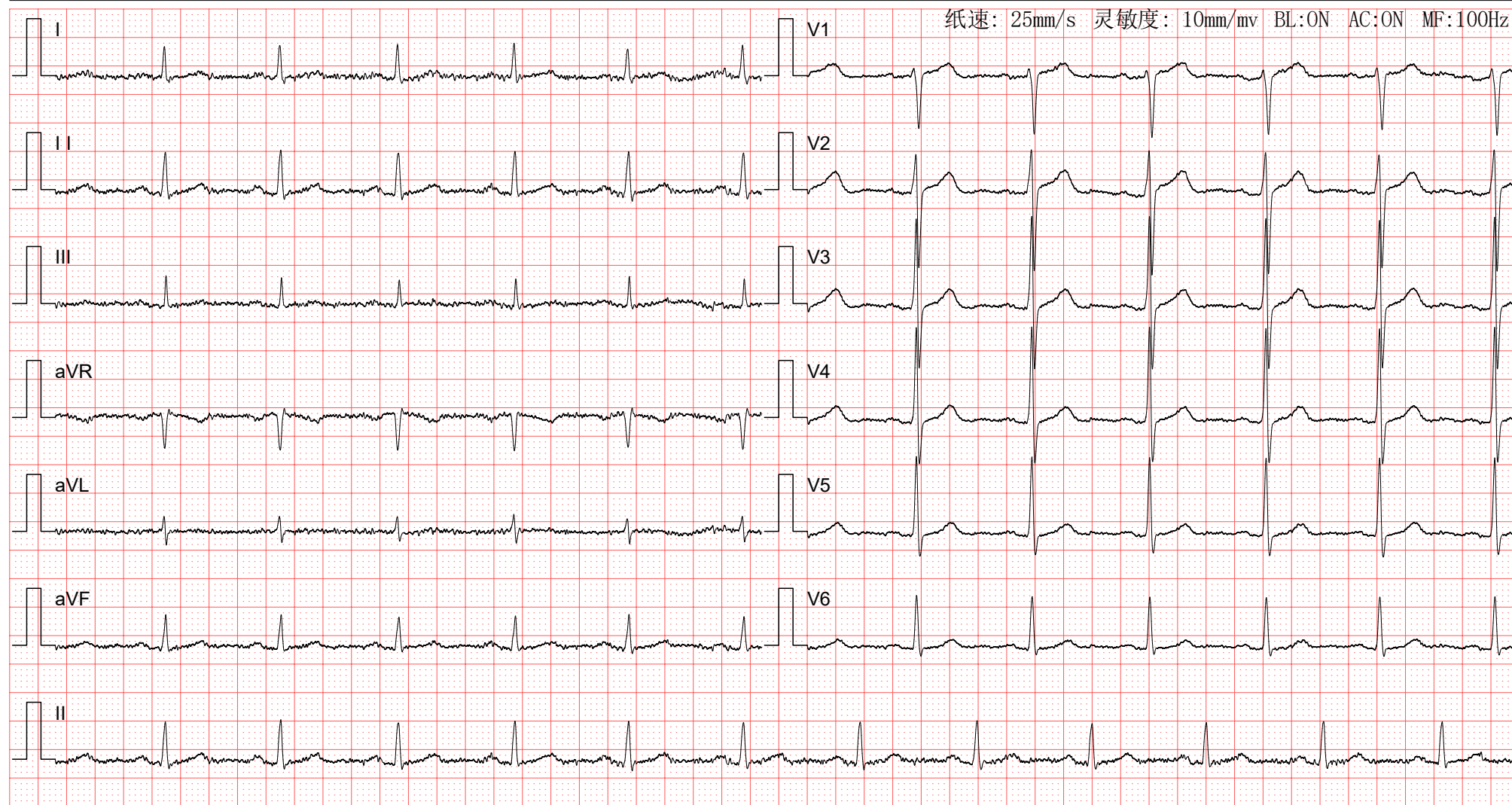

诊断提示:  
正常心电图

签名:陈欢欢