

华山心电图报告单

病区:呼吸与危重症医学科 床号: 18

日期:2022-08-25

姓名:范钦兰
性别:女
年龄:68岁

ID 号:91211791
住院号:21735064

P:84ms
QRS:76ms
P-R:136ms

QT/QTc:356/426ms
QRS电轴:+27°
RV5/SV1:1.32/0.33mV

心 率:87 bpm
临床诊断:



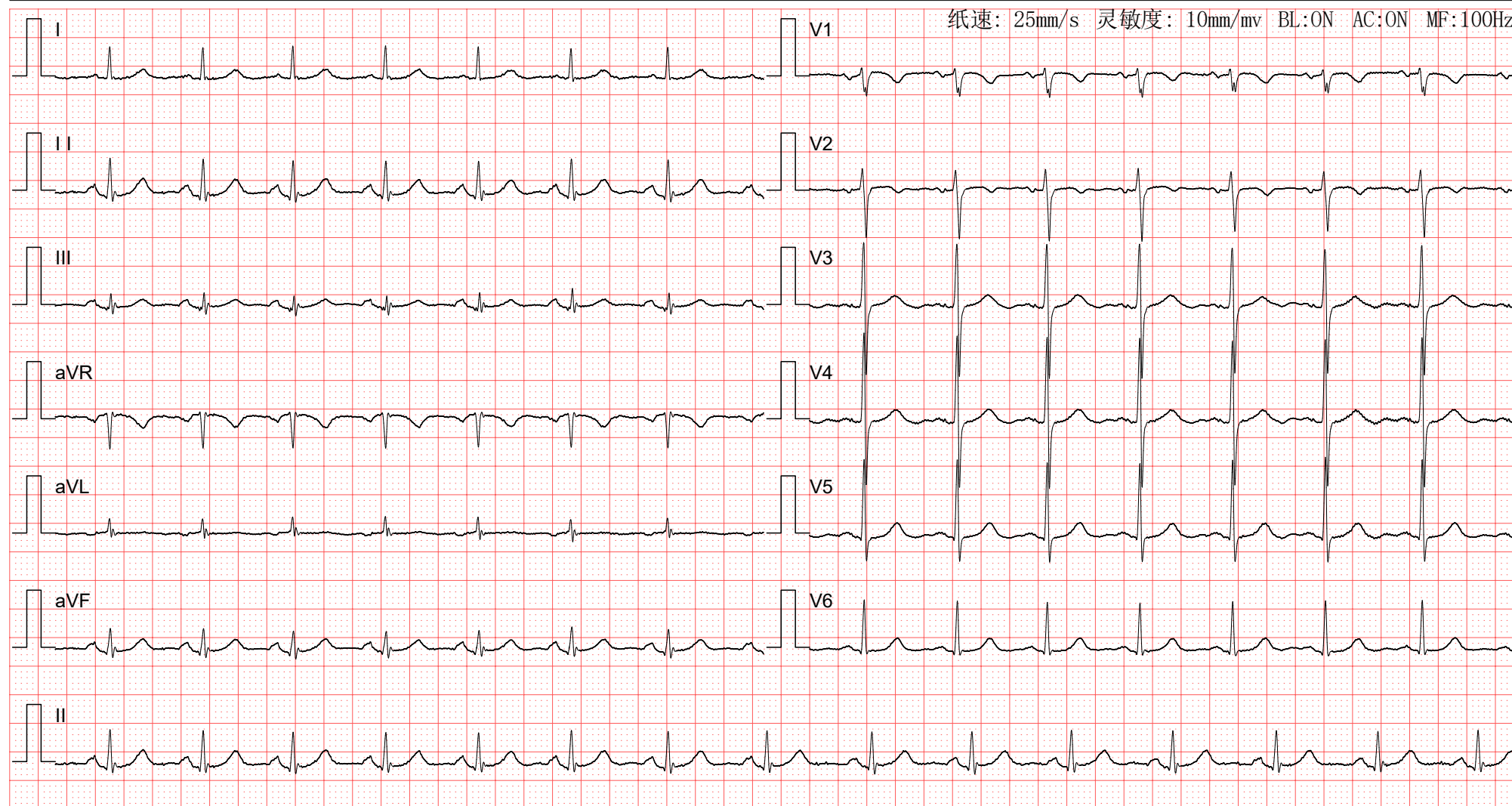

诊断提示:
正常心电图

签名:钱锦