

心电图报告单

病区:老年医学科

床号:

日期:2022-08-29

姓名:庞春宝

ID 号:20797915

性别:女

住院号:

年龄:76岁

P:86ms

QRS:96ms

P-R:194ms

QT/QTc:404/423ms

QRS电轴:-15°

RV5/SV1:1.45/0.39mV

心率:66 bpm

临床诊断:待查



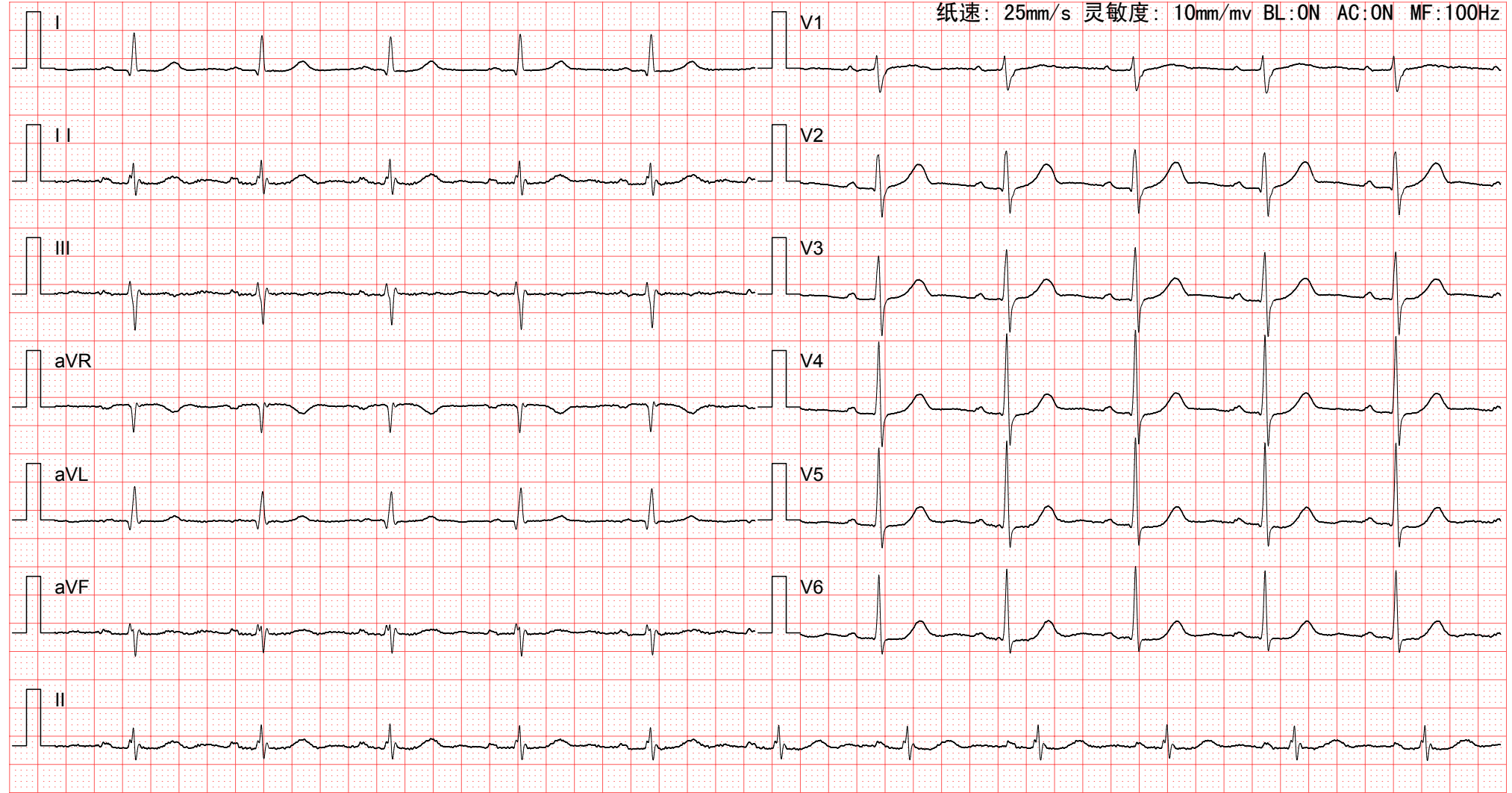

诊断提示:

- 1、窦性心律
- 2、ST改变 (V5V6ST段压低 ≤ 0.5 mm)

签名:杨阳7575