## XX医院心电图报告单

病区:心内科

床号:

日期:2022-09-23

姓名:郑煜  
性别:女  
年龄:35岁ID 号:8986831  
住院号:P:84ms  
QRS:82ms  
P-R:134msQT/QTc:374/401ms  
QRS电轴:+77°  
RV5/SV1:1.86/0.38mV心率:69 bpm  
临床诊断:高脂血症;胸闷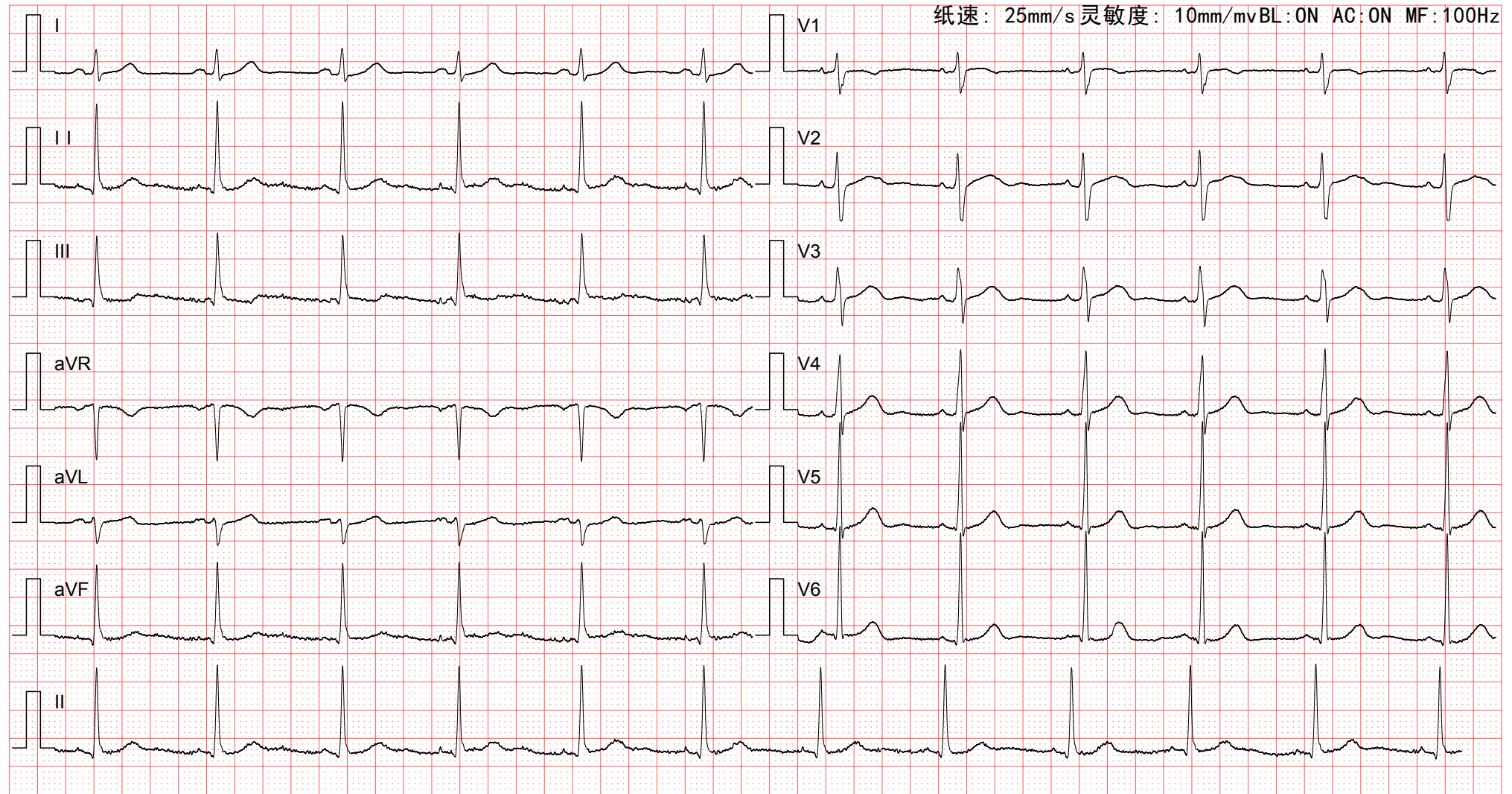 诊断提示:  
正常心电图

签名:杨阳