

华山心电图报告单

病区:呼吸与危重症医学科 床号: 19

日期:2022-09-14

姓名:任菊芳
性别:女
年龄:73岁

ID 号:91246590
住院号:21838974

P:104ms
QRS:148ms
P-R:168ms

QT/QTc:384/438ms
QRS电轴:+101°
RV5/SV1:1.20/0.00mV

心 率:78 bpm
临床诊断:左肺恶性肿瘤cT4N3M0III期



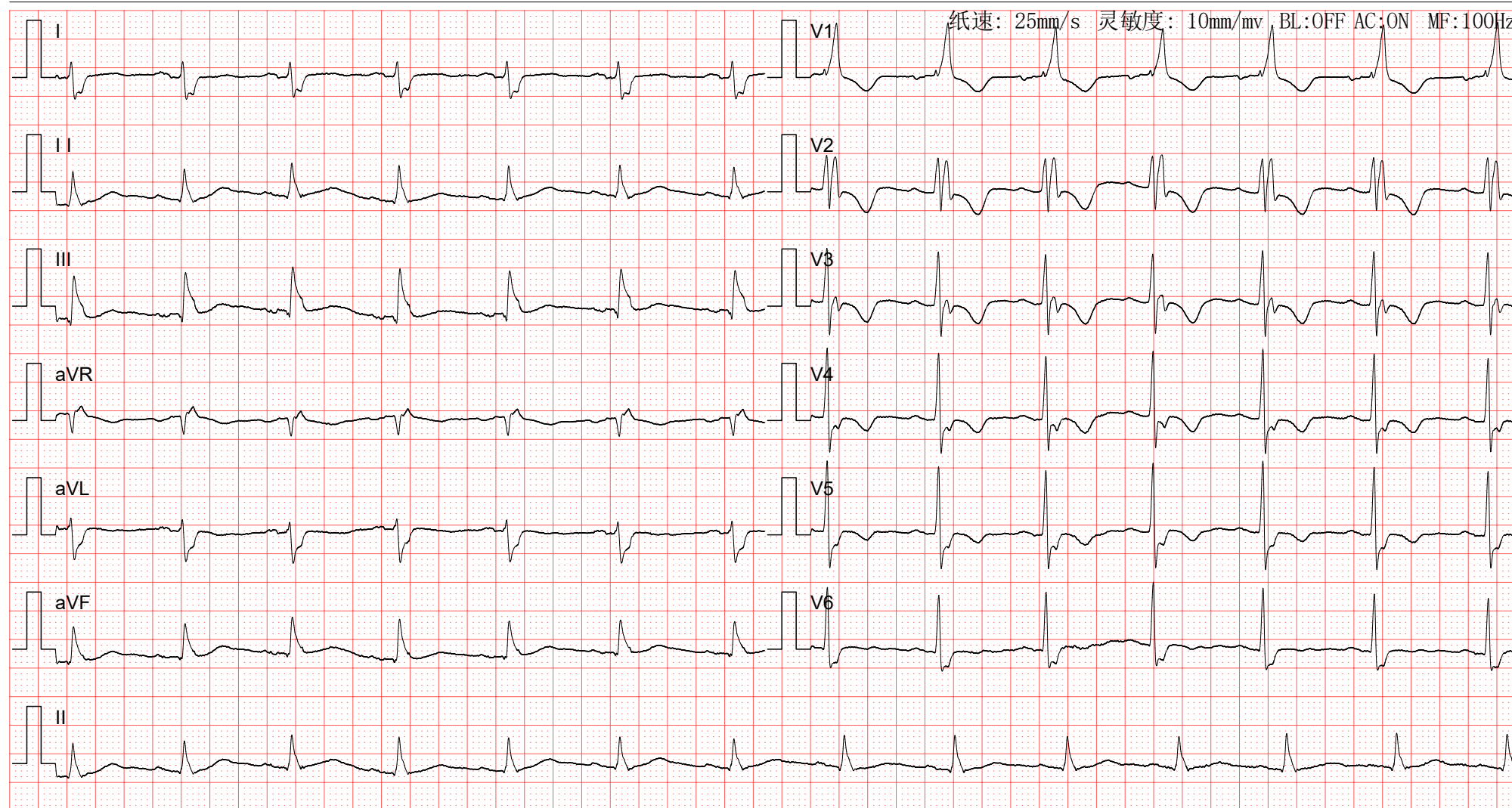

诊断提示:

- 1、窦性心律
- 2、完全性右束支阻滞
- 3、T波改变 (II III aVF V6 T波低直立 < R1/10; V4 V5 T波浅倒)

签名:钱锦