

华山心电图报告单

病区:呼吸与危重症医学科 床号: 16

日期:2022-09-13

姓名:朱梦霞
性别:女
年龄:26岁

ID 号:91167065
住院号:21831894

P:96ms
QRS:88ms
P-R:152ms

QT/QTc:368/406ms
QRS电轴:+57°
RV5/SV1:1.22/0.35mV

心 率:74 bpm
临床诊断:变应性肉芽肿性血管炎



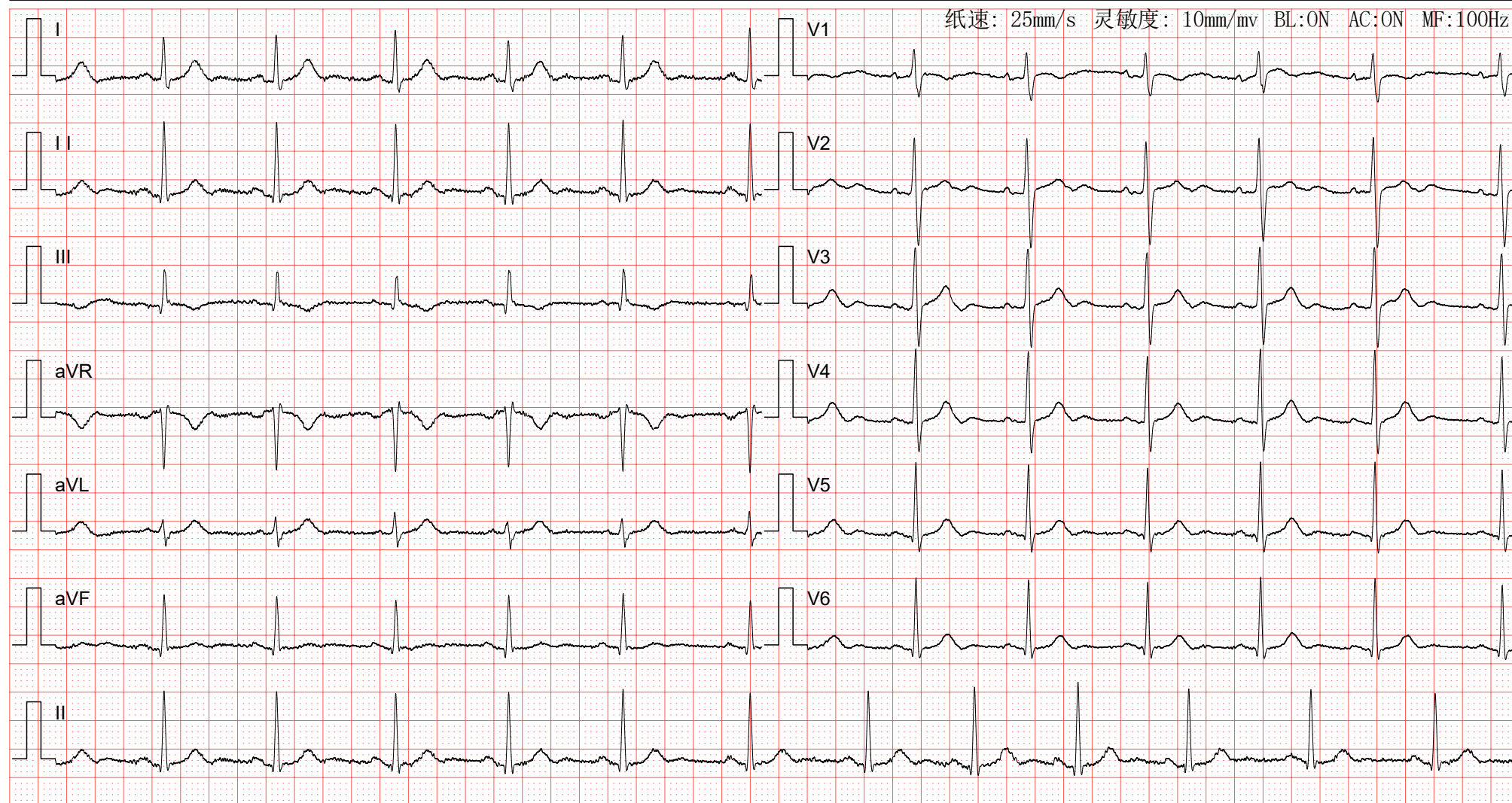

诊断提示:
窦性心律不齐

签名:钱锦