

上海市华山医院体检中心心电图报告单

病区:体检中心

床号:

日期:2022-09-16 09:10:31

姓名:王锦云

ID 号:TJ21624423

P:74ms

QT/QTc:328/412ms

心 率:95 bpm

性别:女

住院号:

QRS:78ms

QRS电轴:+51°

临床诊断:

年龄:76岁

P-R:120ms

RV5/SV1:1.57/0.66mV



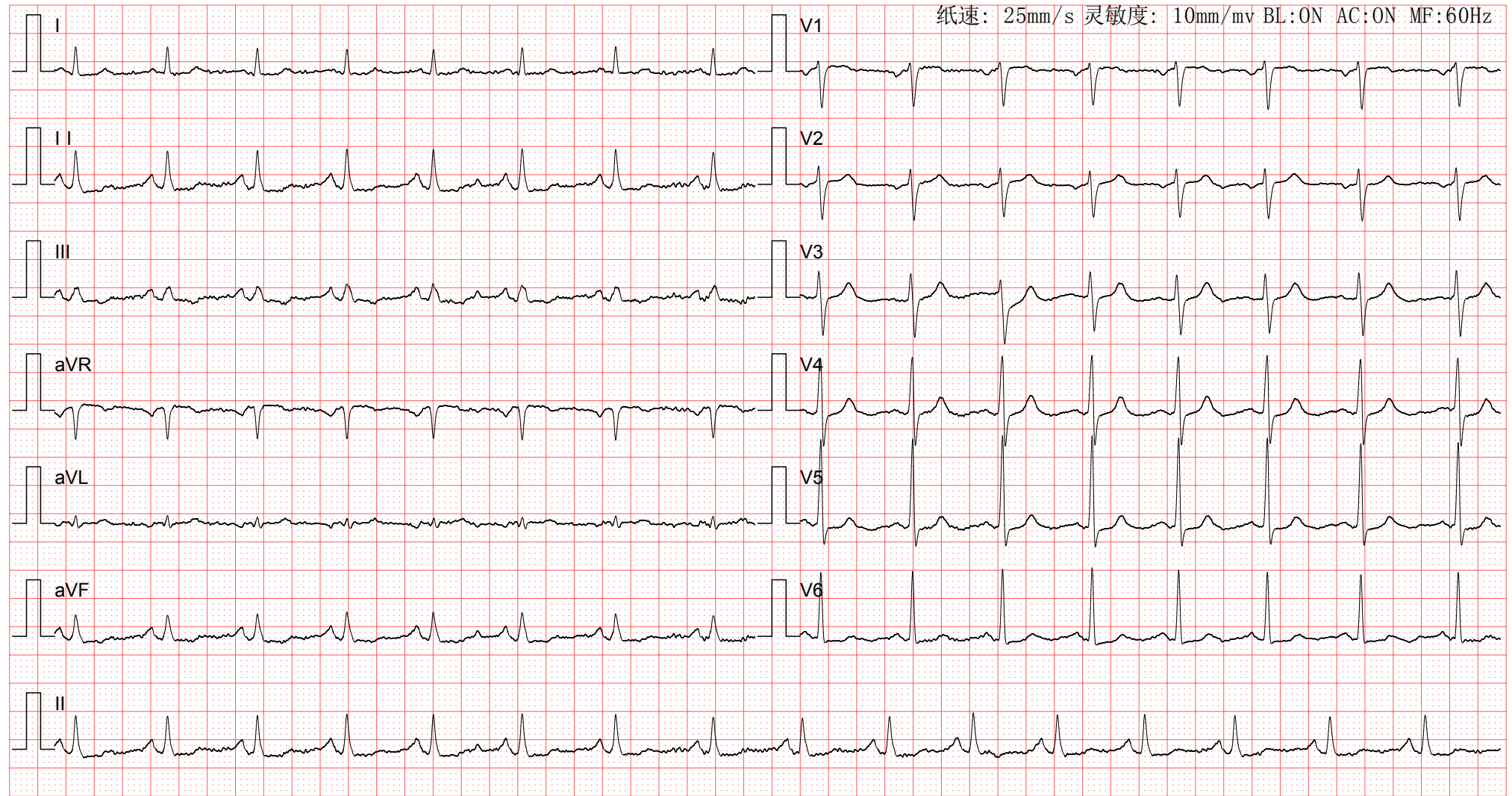

诊断提示:

- 1、窦性心律
- 2、ST改变 (II III aVF V4 V5 V6 ST段压低0.5mm)

签名:杨阳