

华山心电图报告单

病区:肾病科

床号: 46

日期:2022-08-30

姓名:冯建军
性别:男
年龄:65岁

ID 号:91251946
住院号:21754660

P:100ms
QRS:92ms
P-R:192ms

QT/QTc:392/398ms
QRS电轴:-39°
RV5/SV1:1.17/1.21mV

心 率:63 bpm
临床诊断:蛋白尿、慢性肾脏病2期



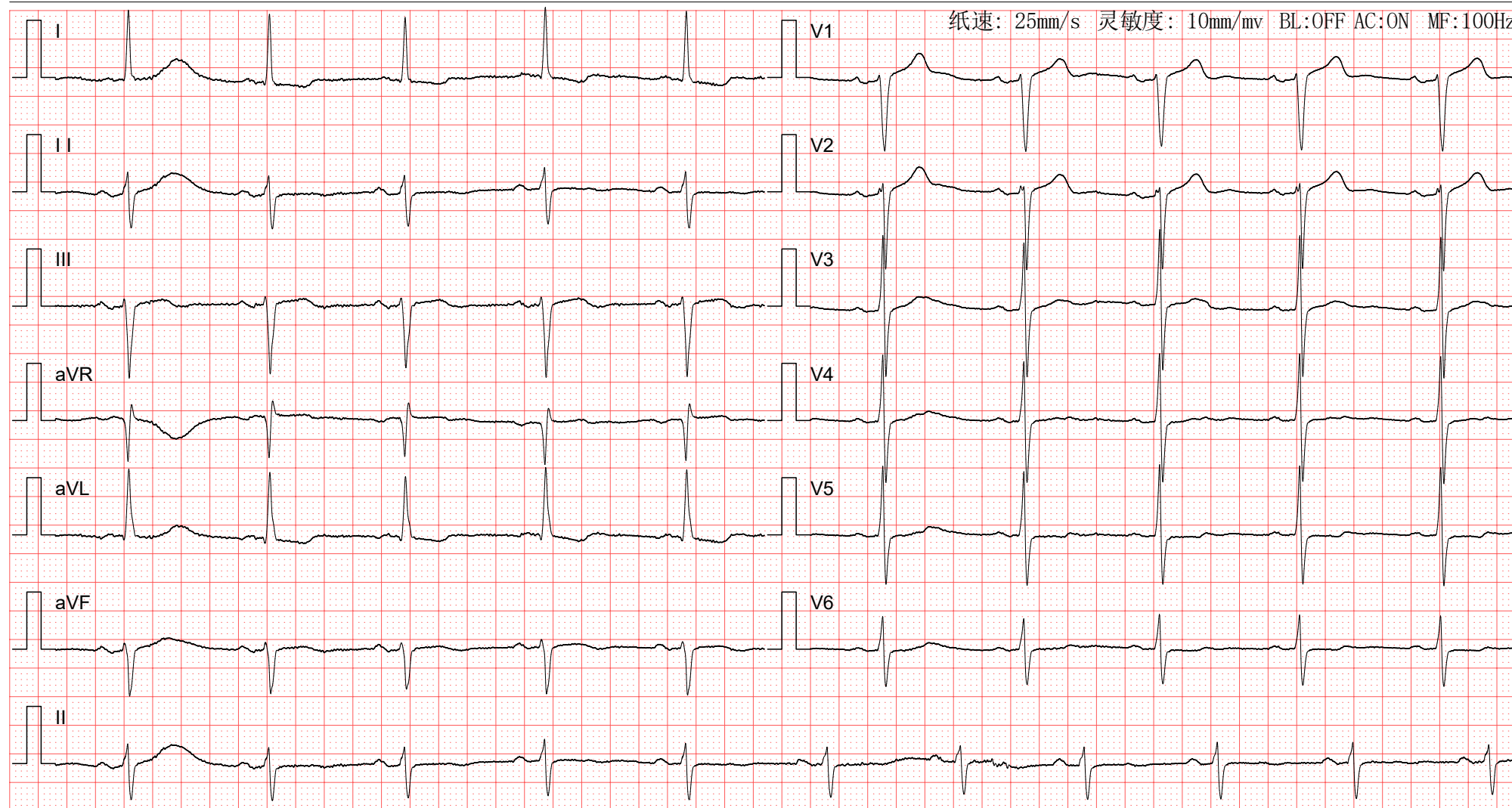

诊断提示:

- 1、窦性心律
- 2、QRS电轴左偏
- 3、T波改变 (I aVL T波浅倒; V4 T波低直立 $< R1/10$; V5V6 T波双向)

签名:钱锦