

# 心电图报告单

病区:内科

床号:

日期:2022-09-15

姓名:穆秉贤  
性别:男  
年龄:78岁

ID 号:20422911  
住院号:

P:106ms  
QRS:90ms  
P-R:162ms

QT/QTc:416/439ms  
QRS电轴:+15°  
RV5/SV1:2.43/0.99mV

心率:67 bpm  
临床诊断:胆囊炎;肺动脉闭锁不全



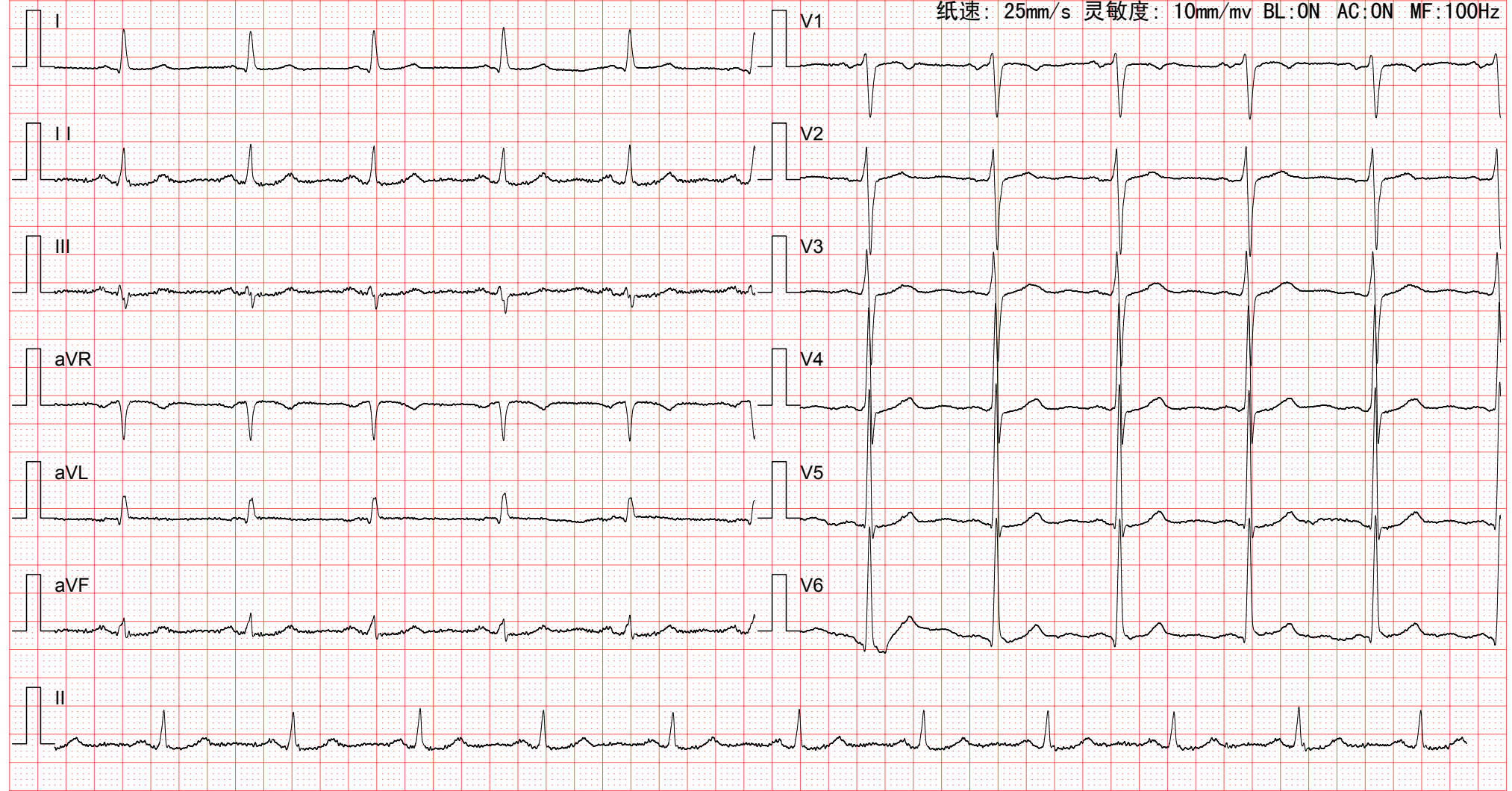

诊断提示:  
正常心电图

签名:杨阳