

华山心电图报告单

病区:呼吸与危重症医学科 床号: 14

日期:2022-09-07

姓名:孟玉英
性别:女
年龄:80岁

ID 号:91252938
住院号:21802112

P:100ms
QRS:72ms
P-R:152ms

QT/QTc:388/456ms
QRS电轴:-44°
RV5/SV1:0.68/0.72mV

心 率:83 bpm
临床诊断:腰椎压缩性骨折.....



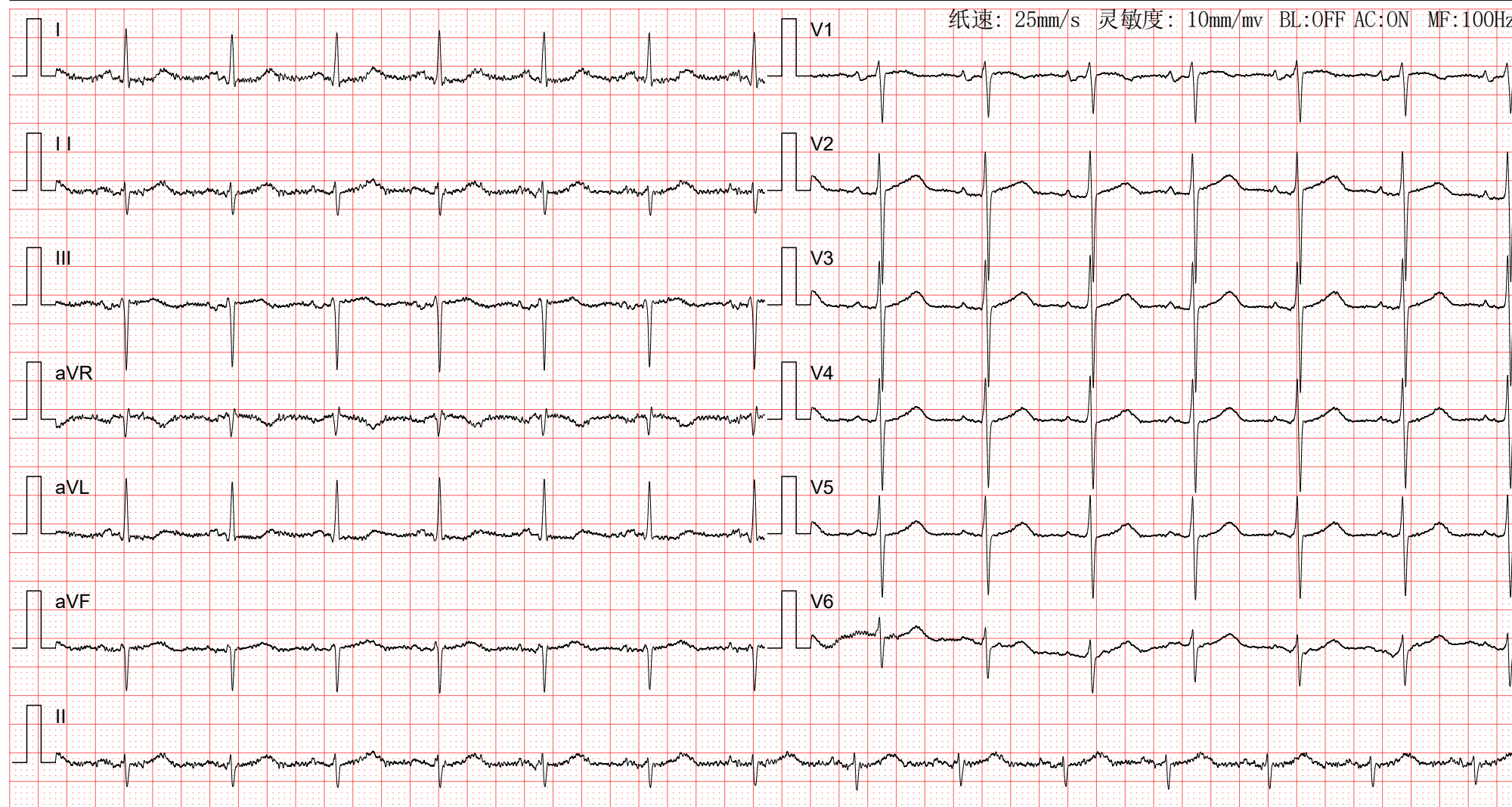

诊断提示:

- 1、窦性心律
- 2、QRS电轴左偏
- 3、顺钟向转位

签名:钱锦