

# 心电图报告单

病区:呼吸与危重症医学科号:

日期:2022-09-14

姓名:高仕华  
性别:男  
年龄:67岁

ID 号:21837893  
住院号:

P:/  
QRS:88ms  
P-R:/

QT/QTc:382/424ms  
QRS电轴:+92°  
RV5/SV1:1.59/0.34mV

心 率:74 bpm  
临床诊断:待查



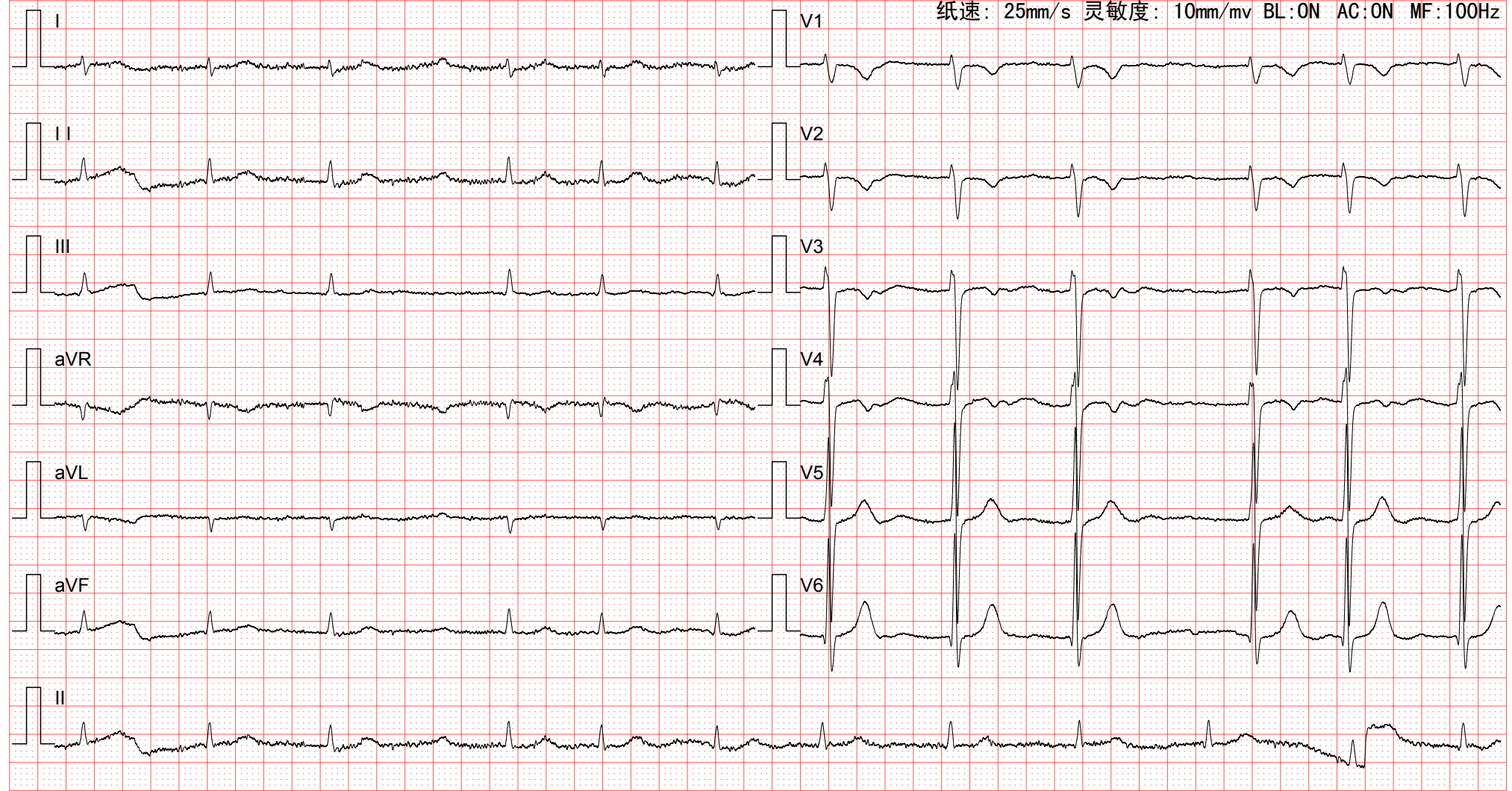

## 诊断提示:

- 1、心房颤动
- 2、肢体导联低电压
- 3、QRS电轴右偏

签名:王莉