

上海市华山医院体检中心心电图报告单

病区:体检中心

床号:

日期:2022-09-24 08:07:13

姓名:徐云美

ID 号:TJ21764639

P:80ms

QT/QTc:308/370ms

心 率:87 bpm

性别:女

住院号:

QRS:92ms

QRS电轴:+21°

临床诊断:

年龄:60岁

P-R:124ms

RV5/SV1:1.66/1.25mV



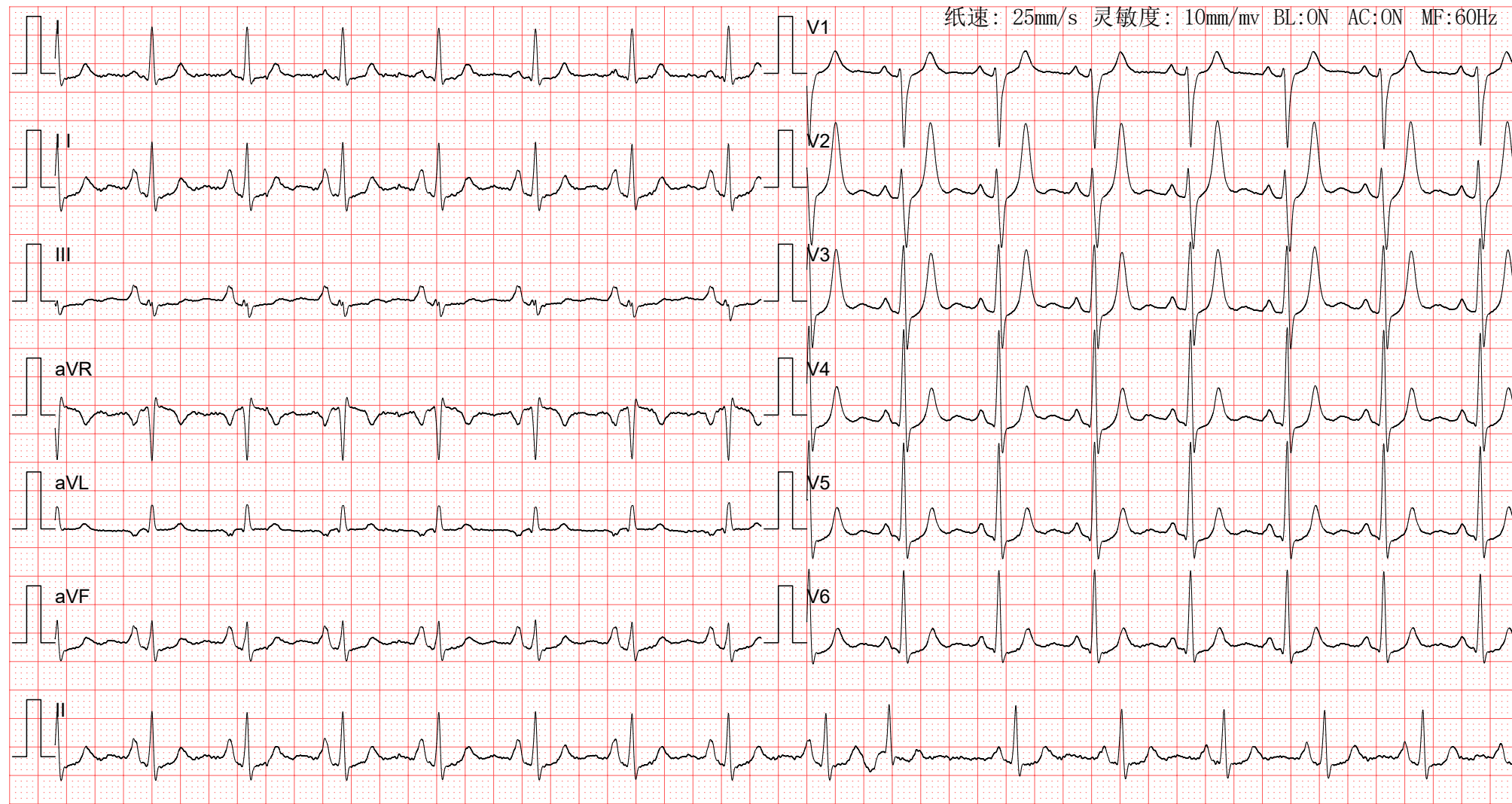

诊断提示:

- 1、窦性心律
- 2、偶发房性早搏
- 3、T波改变 (V2V3V4V5T波直立略高尖) 请结合临床
- 4、ST改变 (II IIIaVFV4V5V6ST段压低0.5-0.75mm)

签名:钱锦