

华山心电图报告单

病区:老年科病房

床号: 8

日期:2022-09-06

姓名:季平
性别:男
年龄:65岁

ID 号:2002621
住院号:21793201

P:104ms
QRS:84ms
P-R:172ms

QT/QTc:368/386ms
QRS电轴:+58°
RV5/SV1:1.29/0.90mV

心 率:67 bpm
临床诊断:椎动脉硬化伴狭窄、冠状动



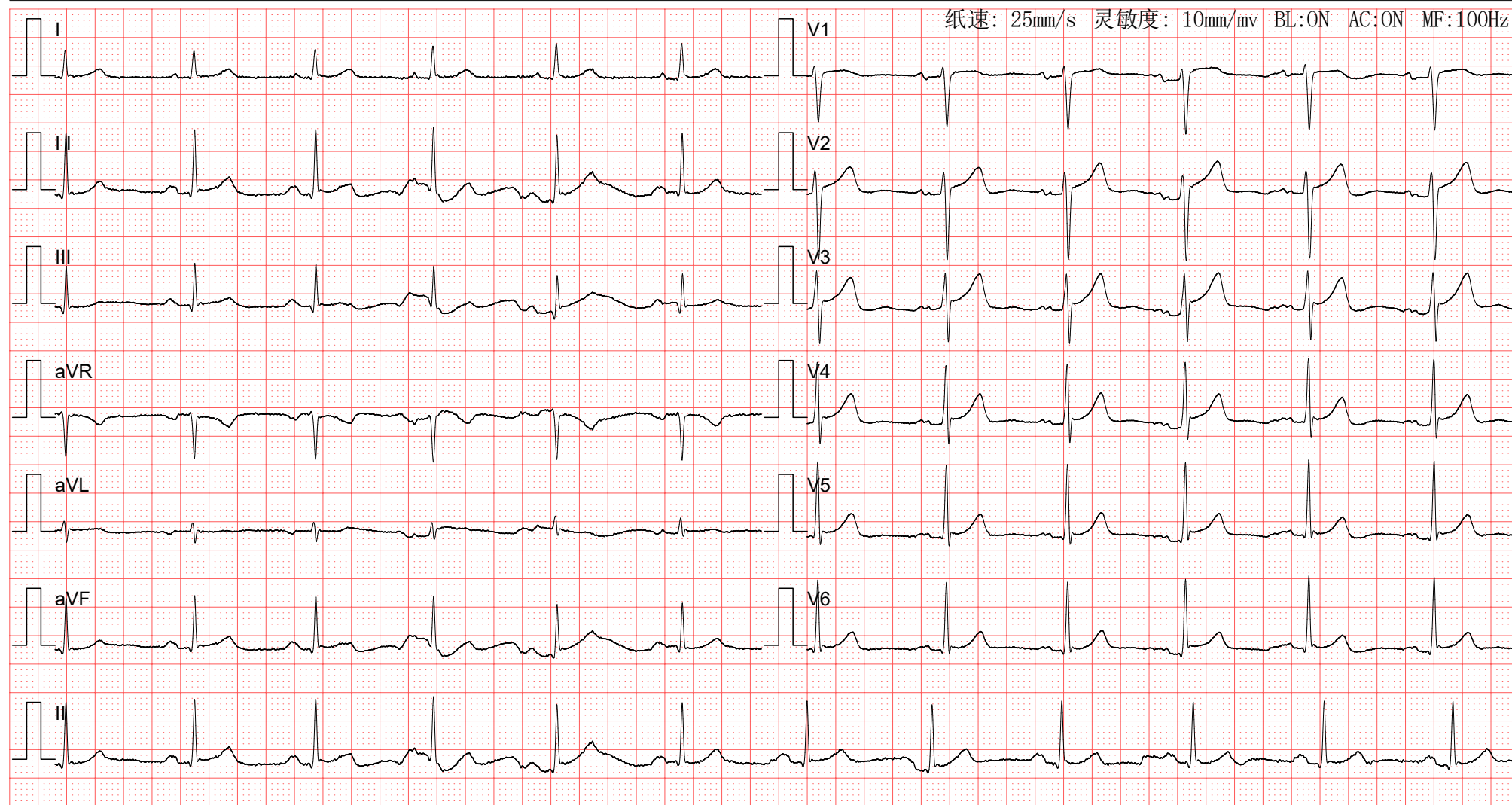

诊断提示:
心电图属正常范围内

签名:陈贞谊