

# 心电图报告单

病区:甲乳外科(36病区) 床号: 19

日期:2022-09-16

姓名:叶金玉  
性别:女  
年龄:38岁

ID 号:M50C4CC78  
住院号:95044404

P:90ms  
QRS:76ms  
P-R:140ms

QT/QTc 382/415ms  
QRS电轴+36°  
RV5/SV1 1.22/1.16mV

心 率 71 bpm  
临床诊断:



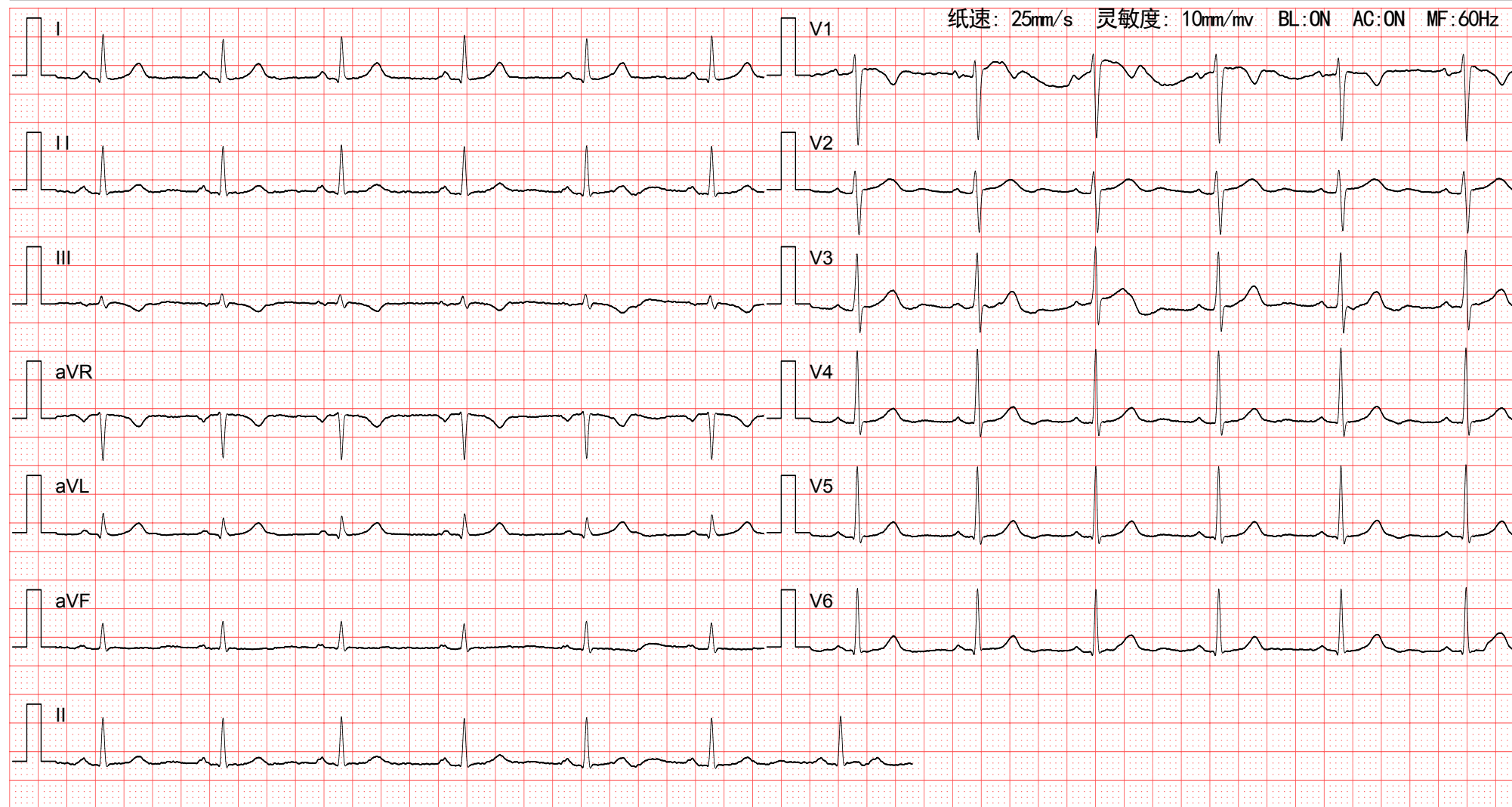

诊断提示:  
正常心电图

签名:张琰