

华山心电图报告单

病区:呼吸与危重症医学秊号: 501

日期:2022-09-16

姓名:李文兰
性别:女
年龄:68岁

ID 号:91253811
住院号:21845965

P:108ms
QRS:100ms
P-R:146ms

QT/QTc:406/419ms
QRS电轴:+12°
RV5/SV1:2.89/1.17mV

心 率:64 bpm
临床诊断:肺部阴影



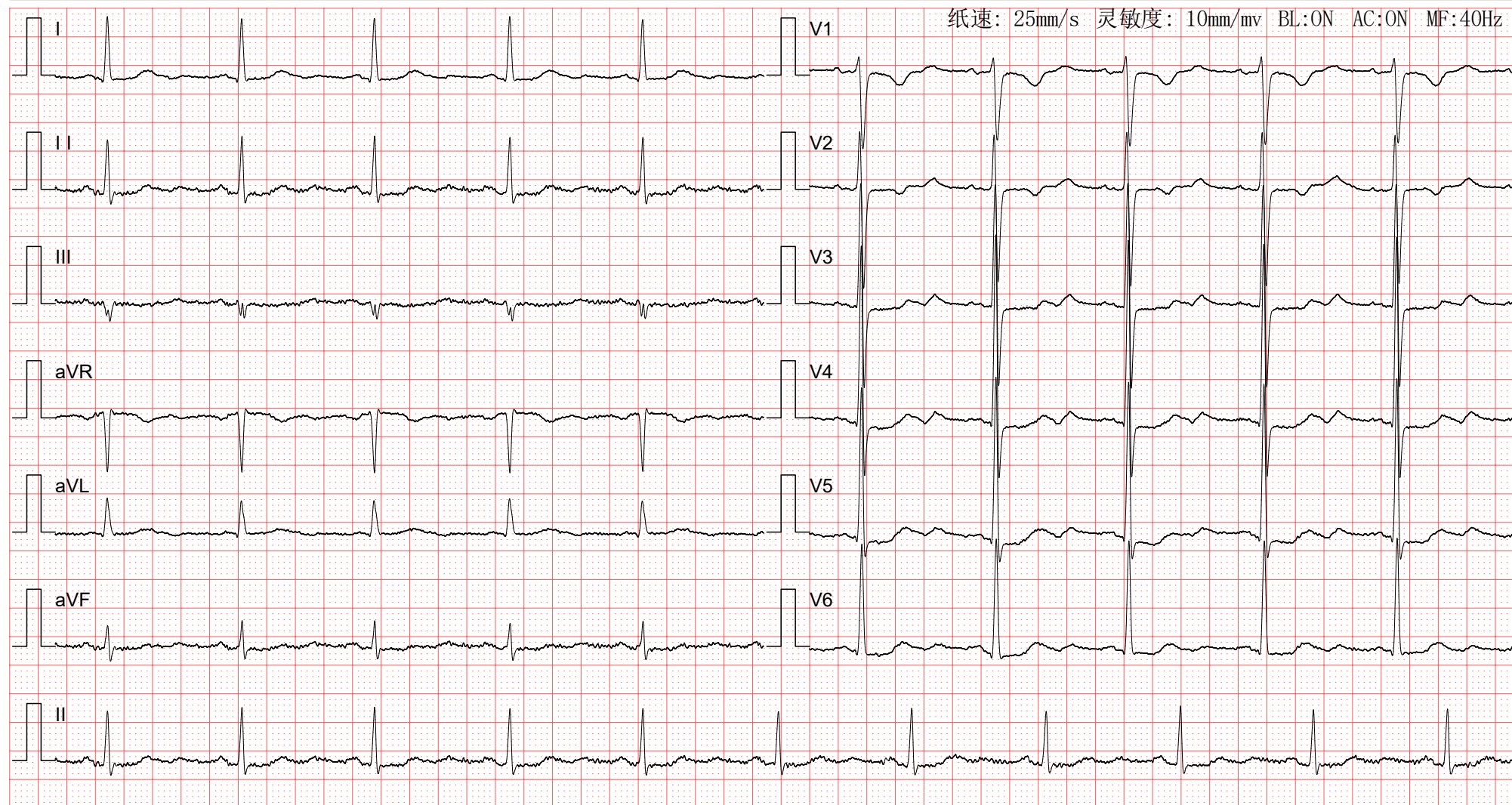

诊断提示:

- 1、窦性心律
- 2、左心室高电压
- 3、ST-T改变 (V4V5V6ST压低0.5-0.75mm; II V4V5V6T波低直立<R1/10)
- 4、U波改变 (V3V4V5V6U波直立明显≥T波) 请结合临床

签名:陈贞谊