

华山心电图报告单

病区:呼吸与危重症医学科 号: 501

日期:2022-09-08

姓名:陶淑梅
性别:女
年龄:85岁

ID 号:91252874
住院号:21798788

P:96ms
QRS:88ms
P-R:144ms

QT/QTc:420/416ms
QRS电轴:+15°
RV5/SV1:2.97/0.36mV

心 率:59 bpm
临床诊断:肺部阴影



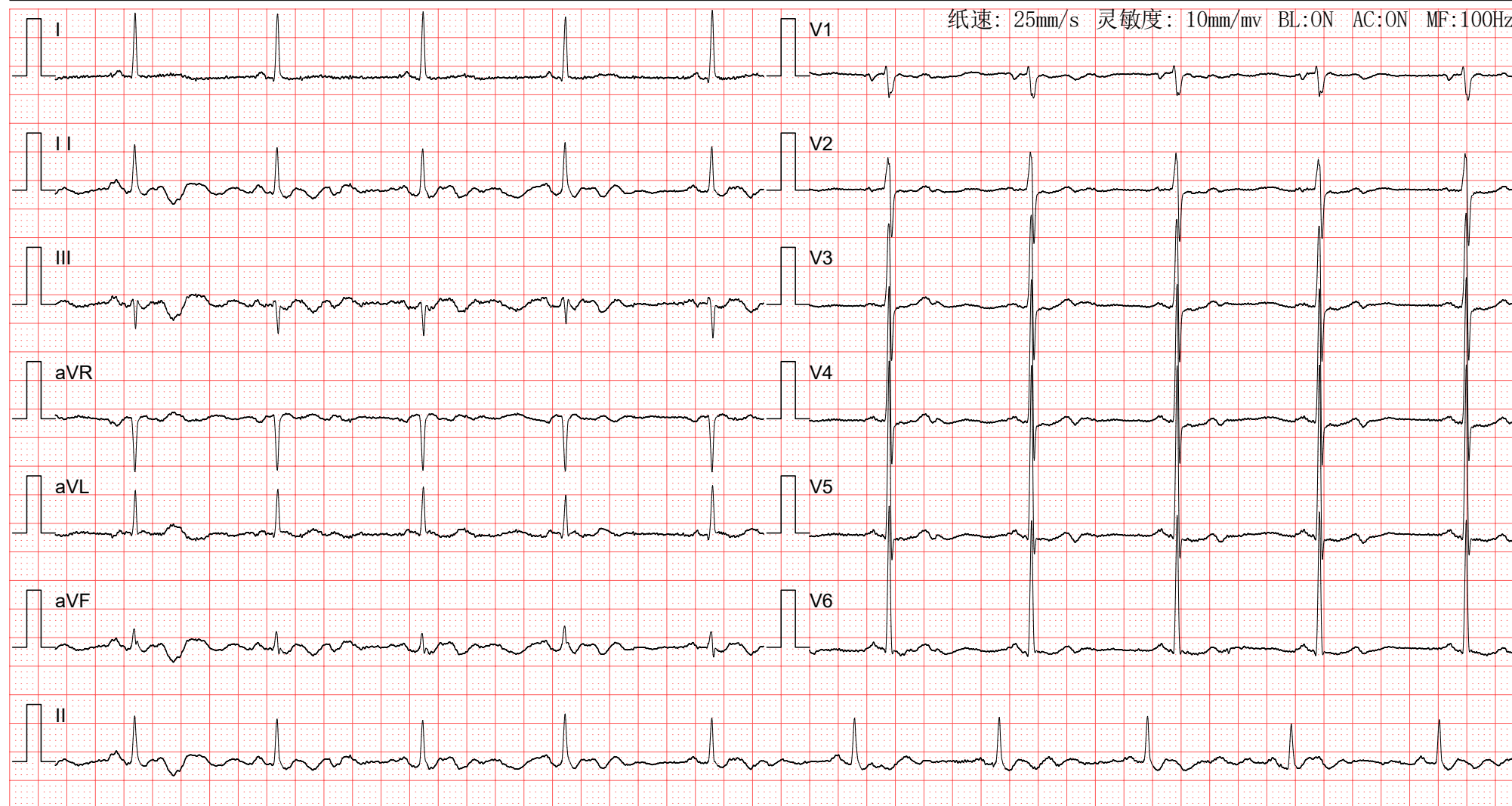

诊断提示:

- 1、窦性心动过缓
- 2、左心室高电压
- 3、T波改变 (I V6T波低直立<R1/10; V4V5T波双向)

签名:钱锦