

华山心电图报告单

病区:呼吸与危重症医学科 床号: 2

日期:2022-09-16

姓名:石昌兴
性别:男
年龄:70岁

ID 号:91245952
住院号:21851530

P:92ms
QRS:88ms
P-R:148ms

QT/QTc:340/437ms
QRS电轴:+27°
RV5/SV1:2.93/0.26mV

心 率:99 bpm
临床诊断:肺恶性肿瘤cT4N3MxIII期、肺



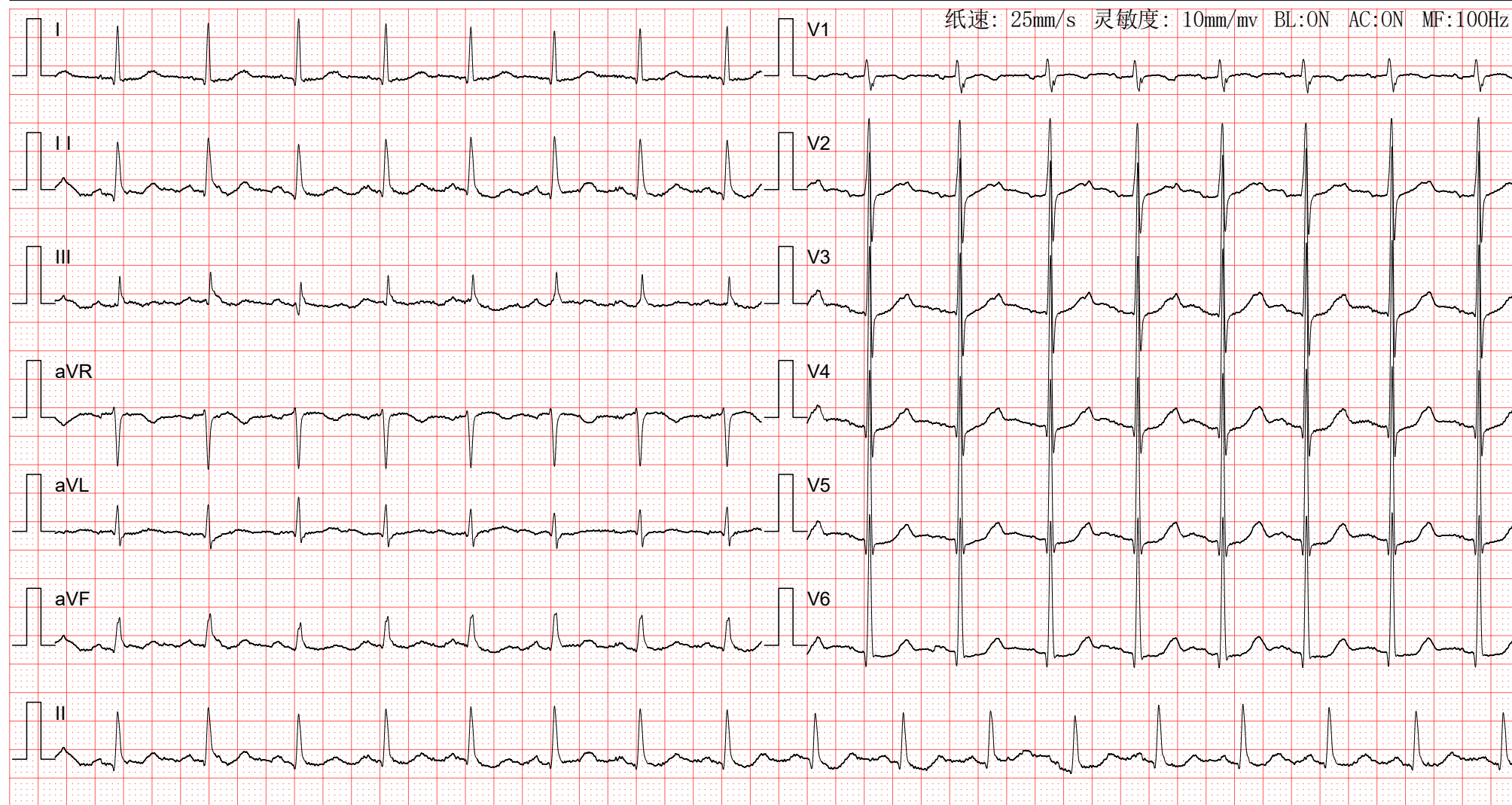

诊断提示:

- 1、窦性心律
- 2、逆钟向转位
- 3、ST改变 (V4V5V6ST压低0.5-0.75mm)

签名:王春叶