

华山心电图报告单

病区:老年科病房

床号: 801

日期:2022-09-06

姓名:周冠明

ID 号:20040

P:98ms

QT/QTc:374/389ms

心 率:66 bpm

性别:男

住院号:21789207

QRS:84ms

QRS电轴:+58°

临床诊断:腹痛待查、慢性胃炎、前

年龄:85岁

P-R:146ms

RV5/SV1:1.72/0.52mV



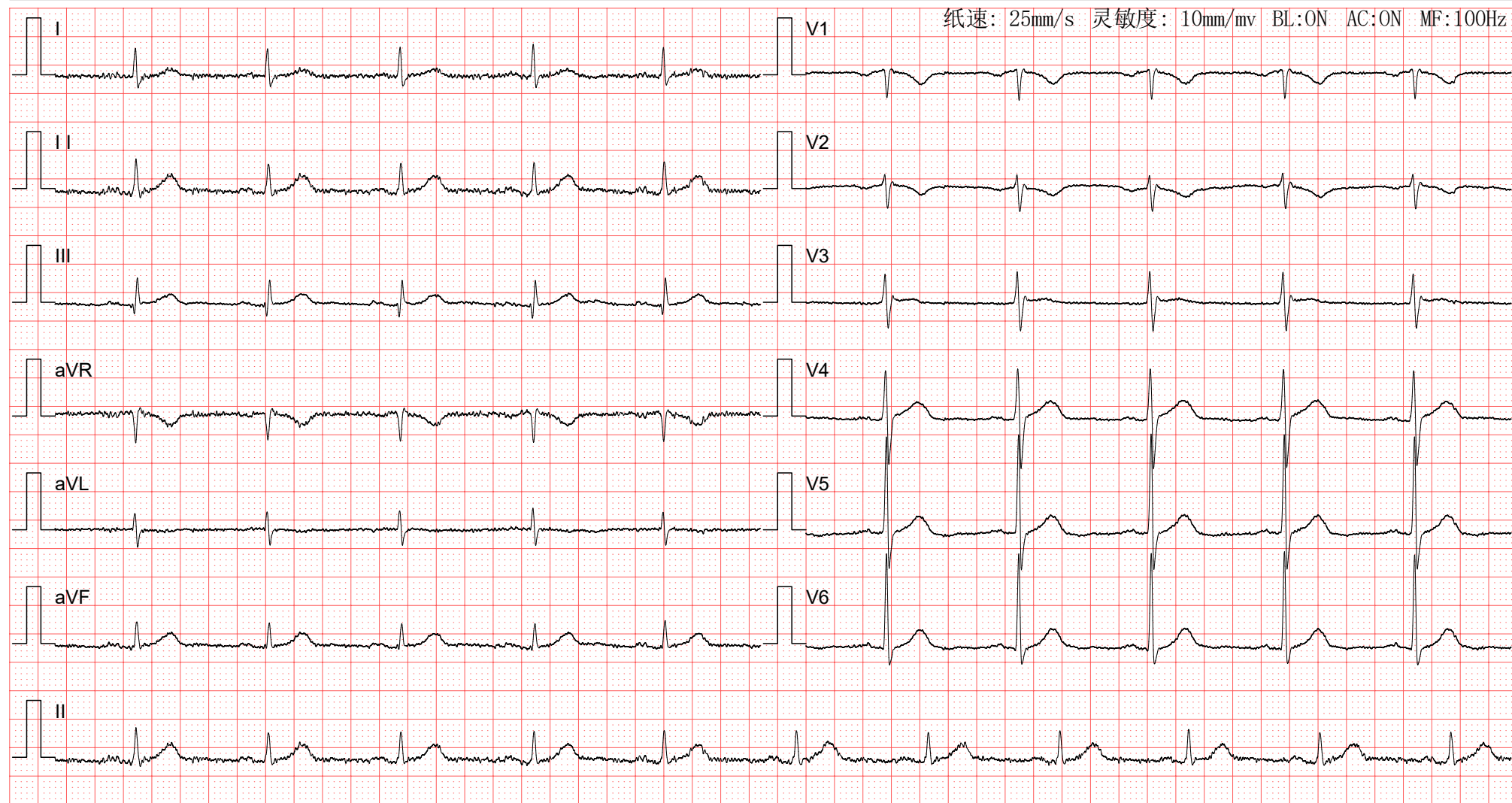

诊断提示:
正常心电图

签名:钱锦