

华山心电图报告单

病区:老年科病房

床号: 11

日期:2022-09-19

姓名:王群
性别:女
年龄:69岁

ID 号:2003039
住院号:21862357

P:100ms
QRS:88ms
P-R:156ms

QT/QTc:414/389ms
QRS电轴:+56°
RV5/SV1:1.44/1.03mV

心 率:53 bpm
临床诊断:呼吸道感染, 糖尿病, 肠CA术



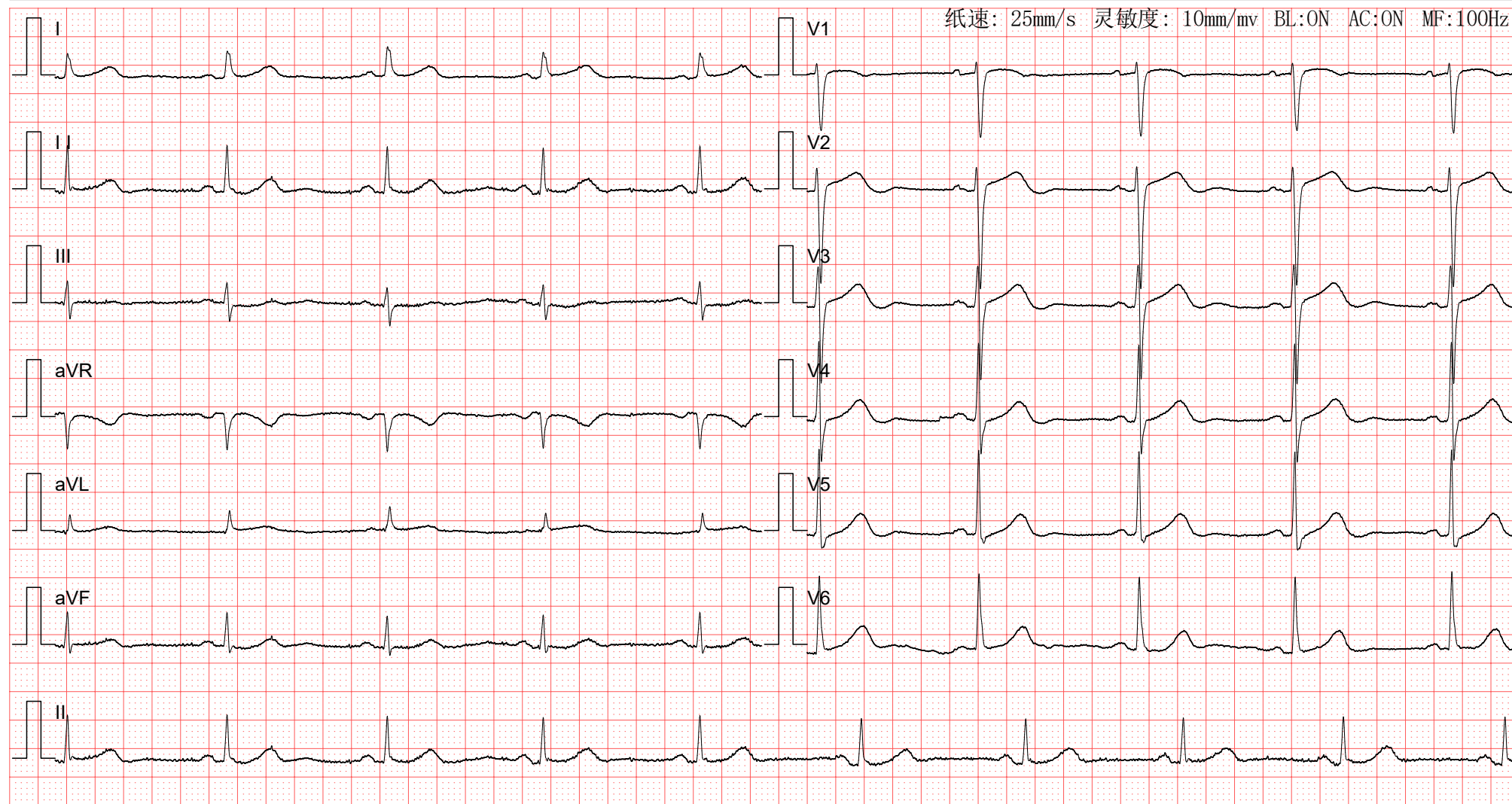

诊断提示:
窦性心动过缓

签名:陈贞谊