

# 华山心电图报告单

病区:体检中心

床号:

日期:2022-09-17

姓名:王迅  
性别:男  
年龄:65岁

ID 号:TJ21663131  
住院号:

P:96ms  
QRS:104ms  
P-R:156ms

QT/QTc:424/420ms  
QRS电轴:+16°  
RV5/SV1:2.70/0.73mV

心 率:59 bpm  
临床诊断:



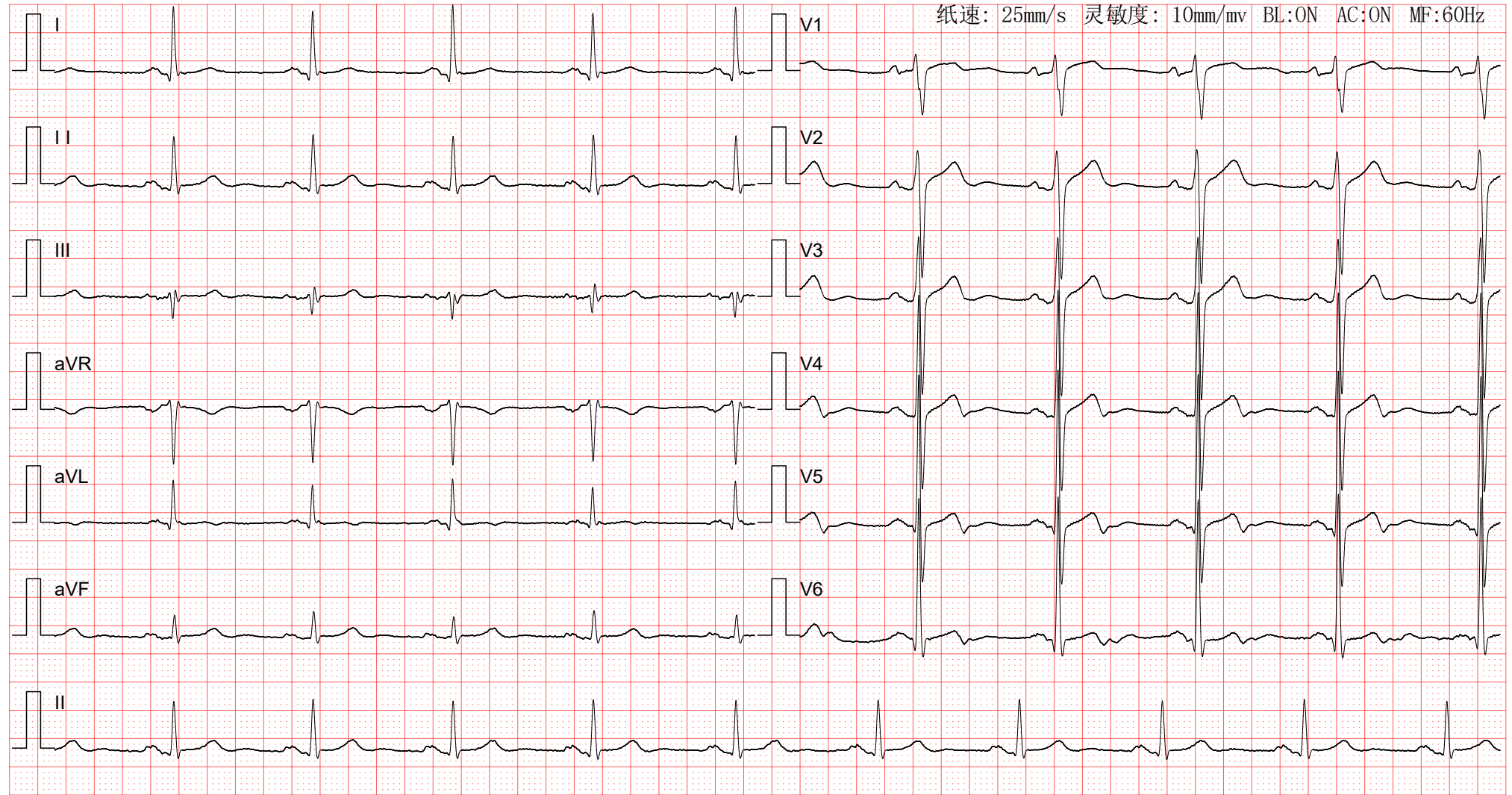

诊断提示:

- 1、窦性心动过缓
- 2、T波改变 ( I aVLV5V6T波在导联低平或双向)

签名:俞姗