

华山心电图报告单

病区:体检中心

床号:

日期:2022-09-14

姓名:秦妙华

ID 号:TJ21724481

P:92ms

QT/QTc:394/410ms

心 率:65 bpm

性别:男

住院号:

QRS:148ms

QRS电轴:+76°

临床诊断:

年龄:69岁

P-R:152ms

RV5/SV1:0.53/0.01mV



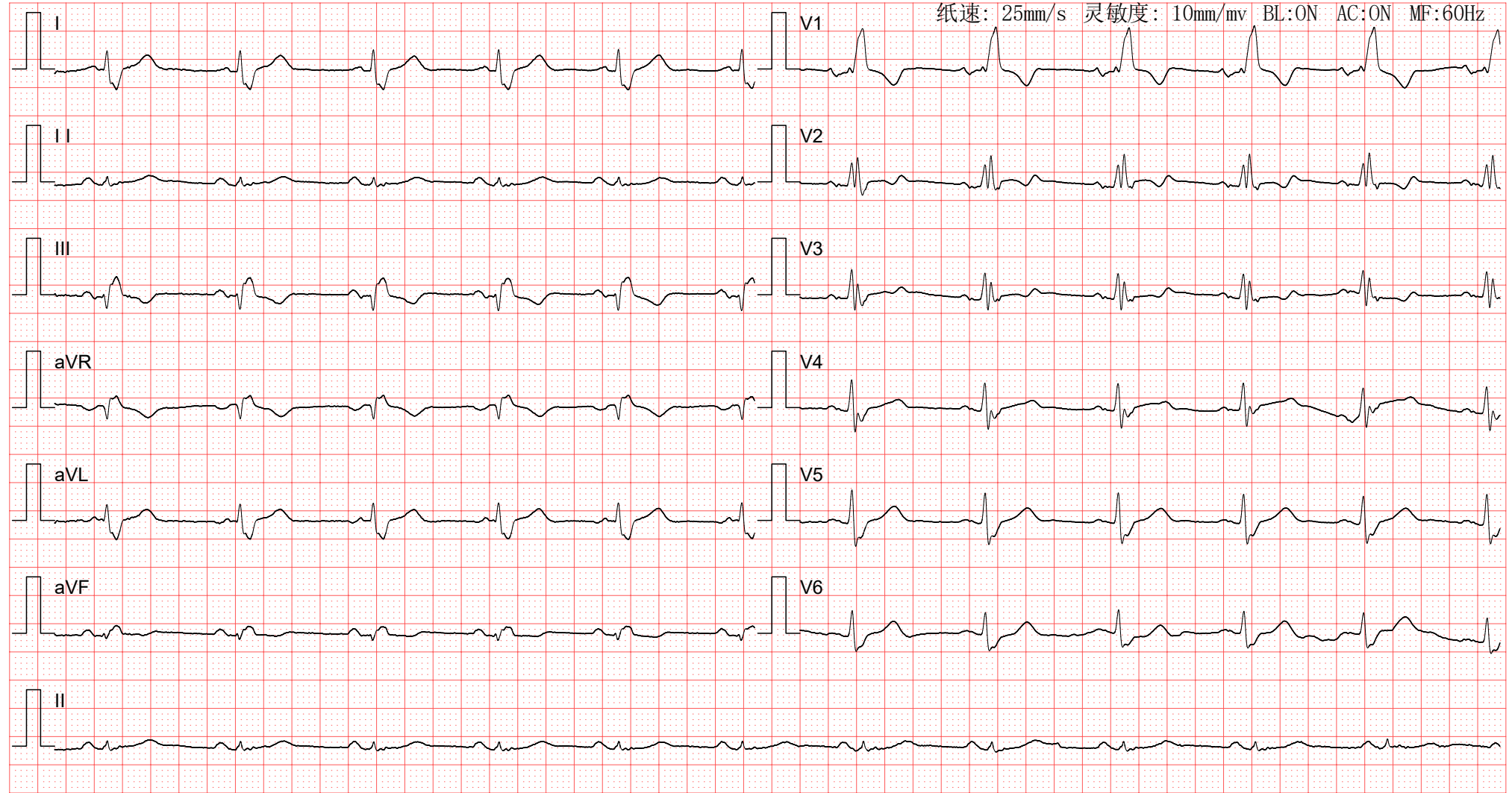

诊断提示:

- 1、窦性心律
- 2、完全性右束支阻滞

签名:朱凌