

心电图报告单

病区:肾病科肾病腹透 床号:

日期:2022-09-02

姓名:费振家
性别:男
年龄:77岁

ID 号:9820957
住院号:

P:94ms
QRS:70ms
P-R:190ms

QT/QTc:336/422ms
QRS电轴:-38°
RV5/SV1:0.32/0.60mV

心 率:95 bpm
临床诊断:尿毒症;腹膜透析



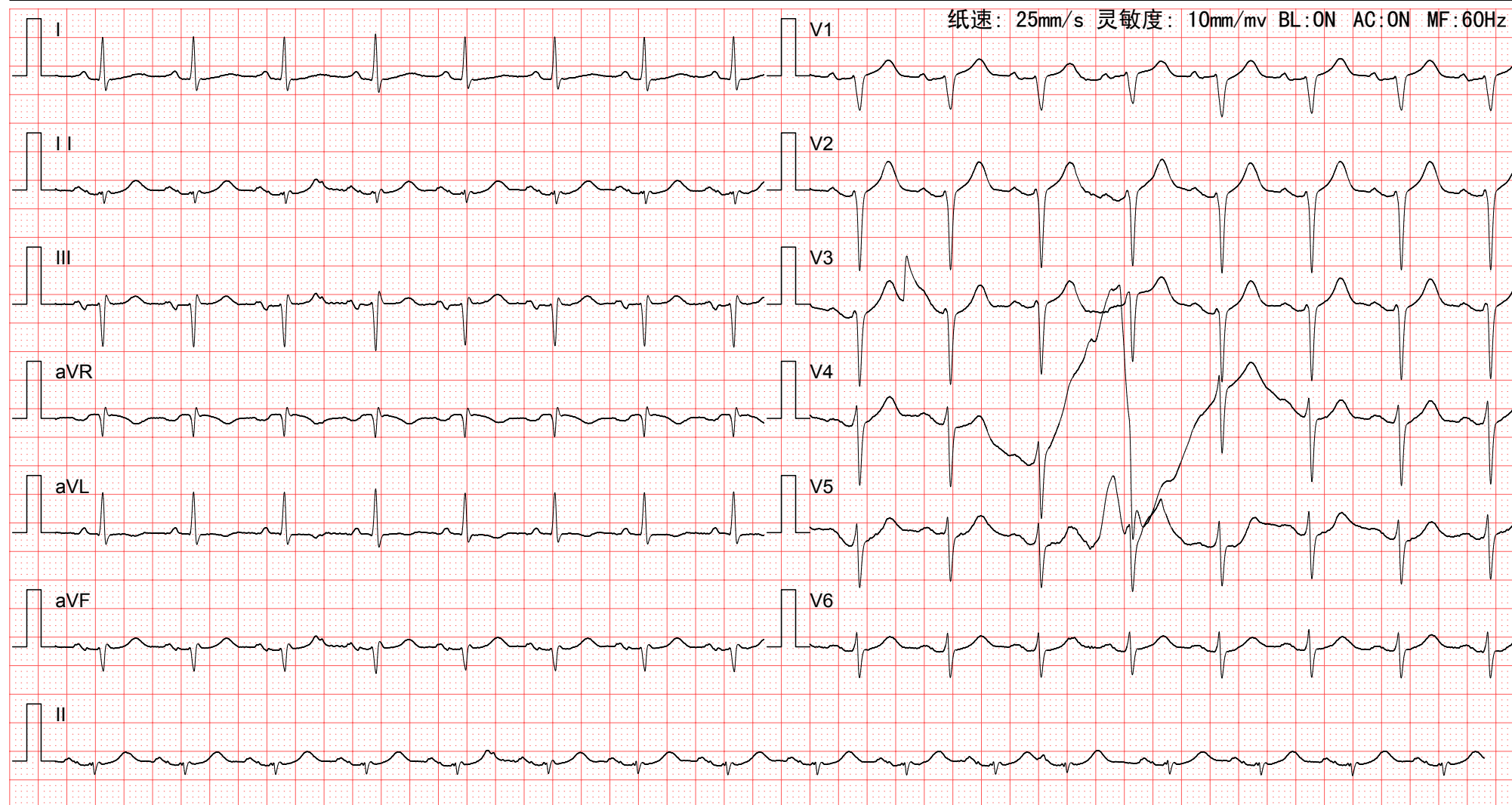

诊断提示:

- 1、窦性心律
- 2、偶发房性早搏
- 3、顺钟向转位
- 4、QRS电轴左偏
- 5、R波递增不良 II III aVF, 请结合临床考虑
- 6、T波改变 (I aVL T波低直立, $\leq R1/10$)

签名:王莉