

# 华山心电图报告单

病区:呼吸与危重症医学科 床号: 18

日期:2022-09-14

姓名:常俊芳  
性别:女  
年龄:51岁

ID 号:91250388  
住院号:21839322

P:98ms  
QRS:84ms  
P-R:**204ms**

QT/QTc:370/397ms  
QRS电轴:+18°  
RV5/SV1:1.28/0.33mV

心 率:69 bpm  
临床诊断:右肺恶性肿瘤cT4N3M1IV期、



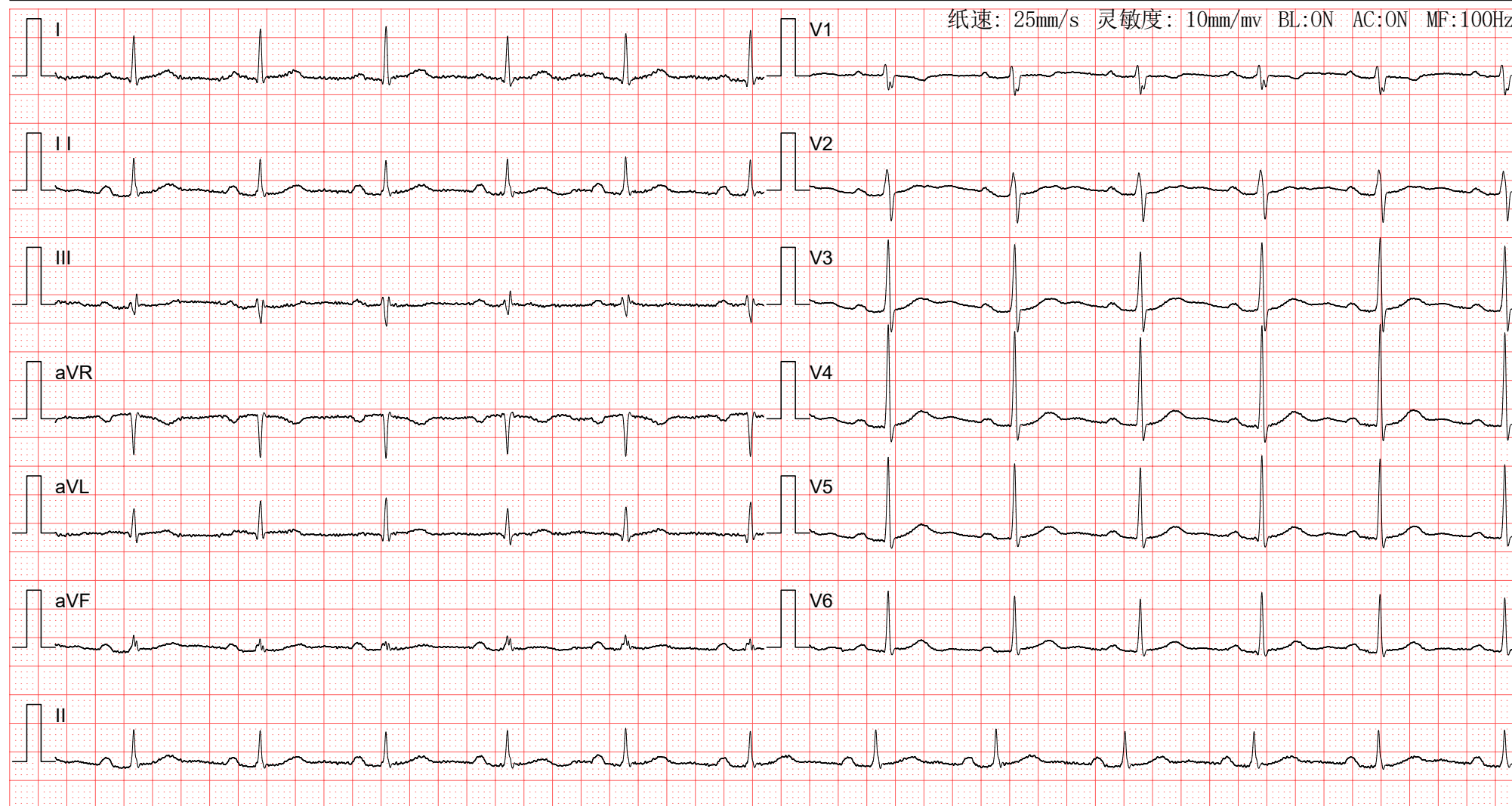

诊断提示:

- 1、窦性心律
- 2、I度房室传导阻滞

签名:钱锦