

# 华山心电图报告单

病区:肾病科

床号: 49

日期:2022-09-16

姓名:唐明宇  
性别:男  
年龄:60岁

ID 号:91131396  
住院号:21847218

P:96ms  
QRS:112ms  
P-R:140ms

QT/QTc:392/464ms  
QRS电轴:+6°  
RV5/SV1:2.08/0.58mV

心 率:84 bpm  
临床诊断:慢性肾脏病5期、肾性贫血、



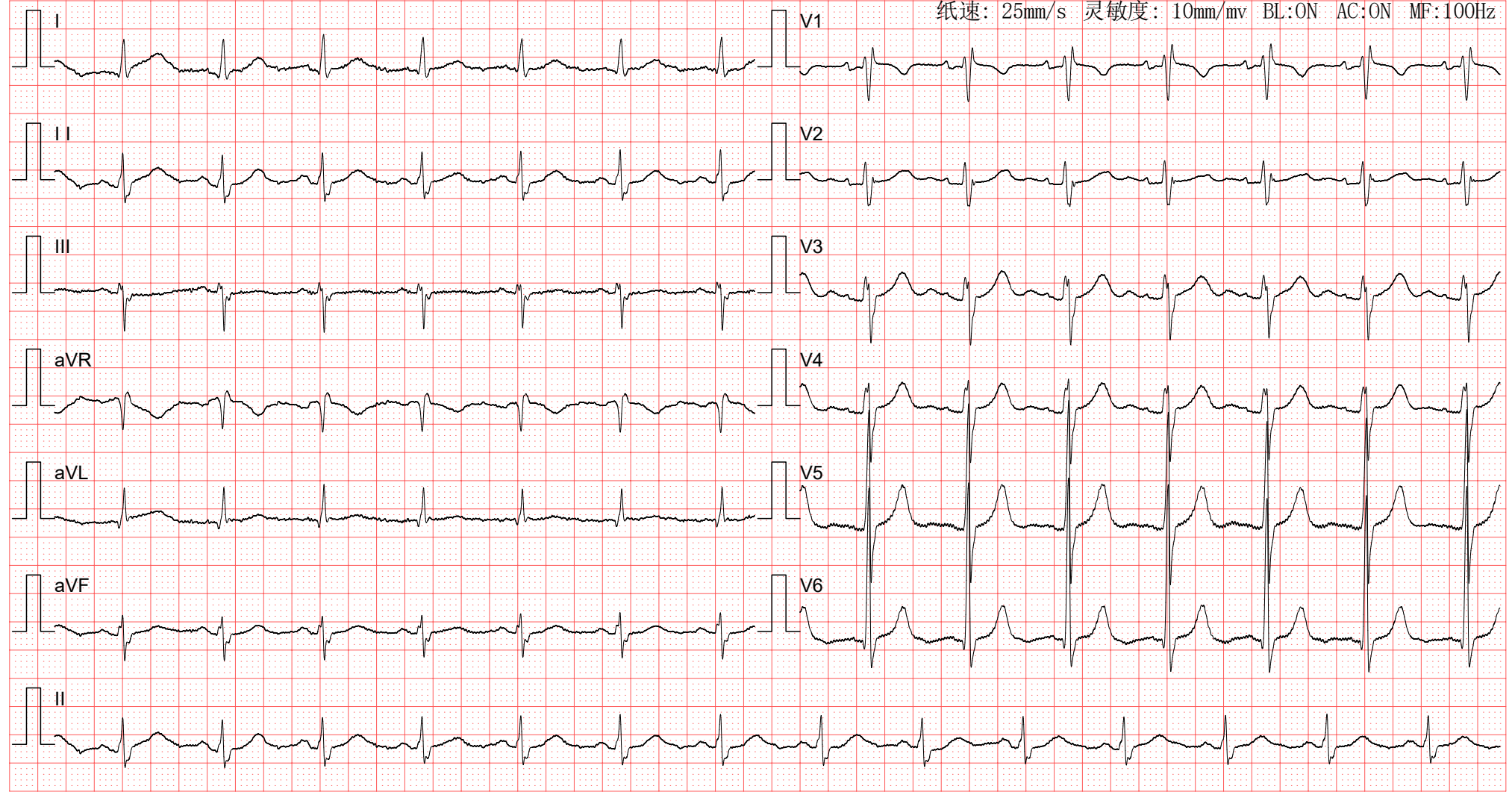

诊断提示:

- 1、窦性心律
- 2、不完全性右束支阻滞

签名:王春叶