

# 心电图报告单

病区:呼吸与危重症医学科号:

日期:2022-09-13

姓名:熊国顺  
性别:男  
年龄:64岁

ID 号:20537444  
住院号:

P:98ms  
QRS:94ms  
P-R:172ms

QT/QTc:358/408ms  
QRS电轴:-50°  
RV5/SV1:0.72/0.22mV

心 率:78 bpm  
临床诊断:待查



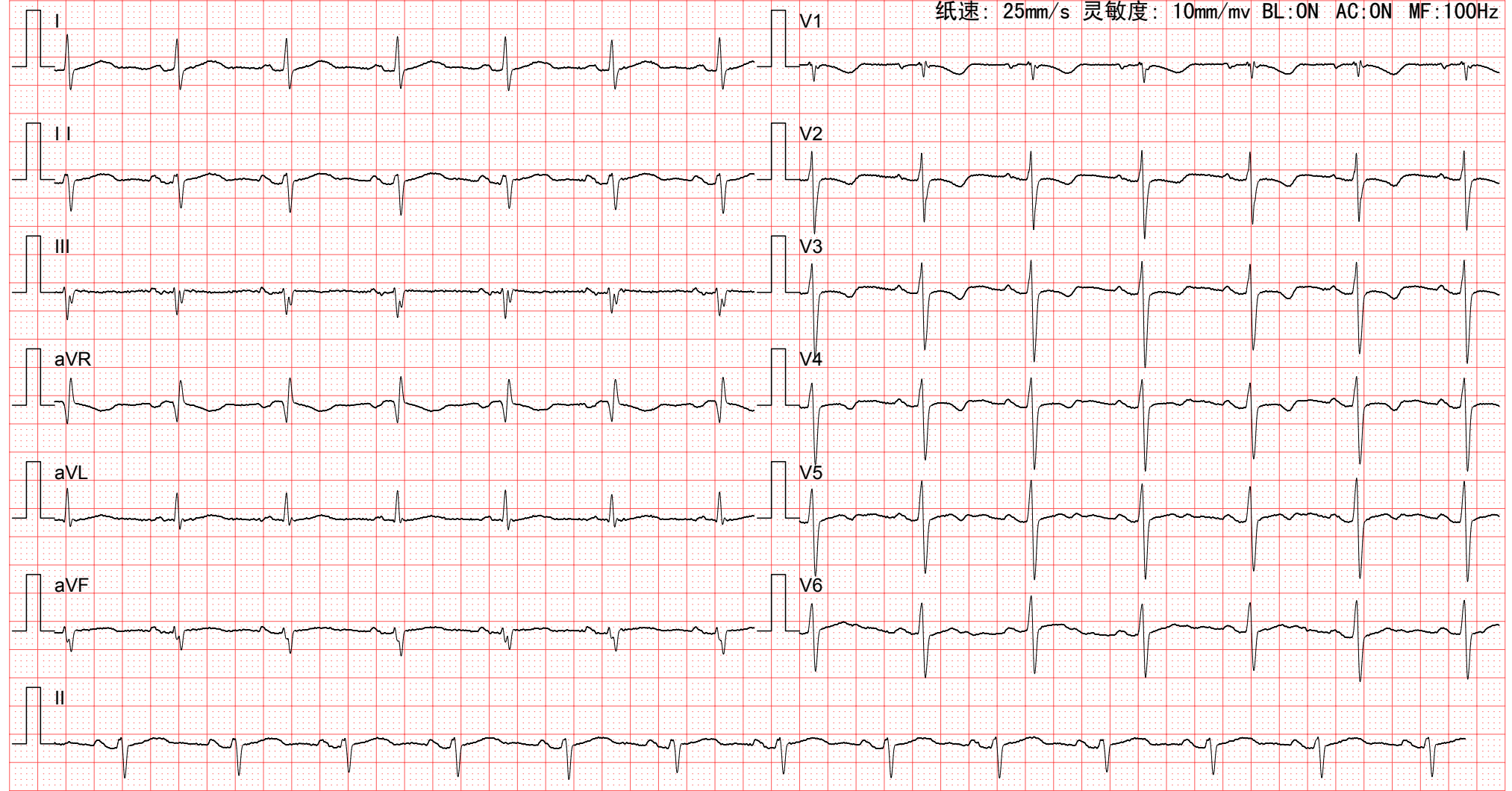

## 诊断提示:

- 1、窦性心律
- 2、QRS电轴左偏
- 3、顺钟向转位
- 4、T波改变 (V4V5V6T波低直立,  $\leq R1/10$ )

签名:王莉