

华山心电图报告单

病区:呼吸与危重症医学科 床号: 3

日期:2022-09-14

姓名:高根寿
性别:男
年龄:71岁

ID 号:91238320
住院号:21839304

P:/
QRS:96ms
P-R:/

QT/QTc:/
QRS电轴:+40°
RV5/SV1:1.02/0.57mV

心 率:105 bpm
临床诊断:肺恶性肿瘤cT3N2M1IV期、高



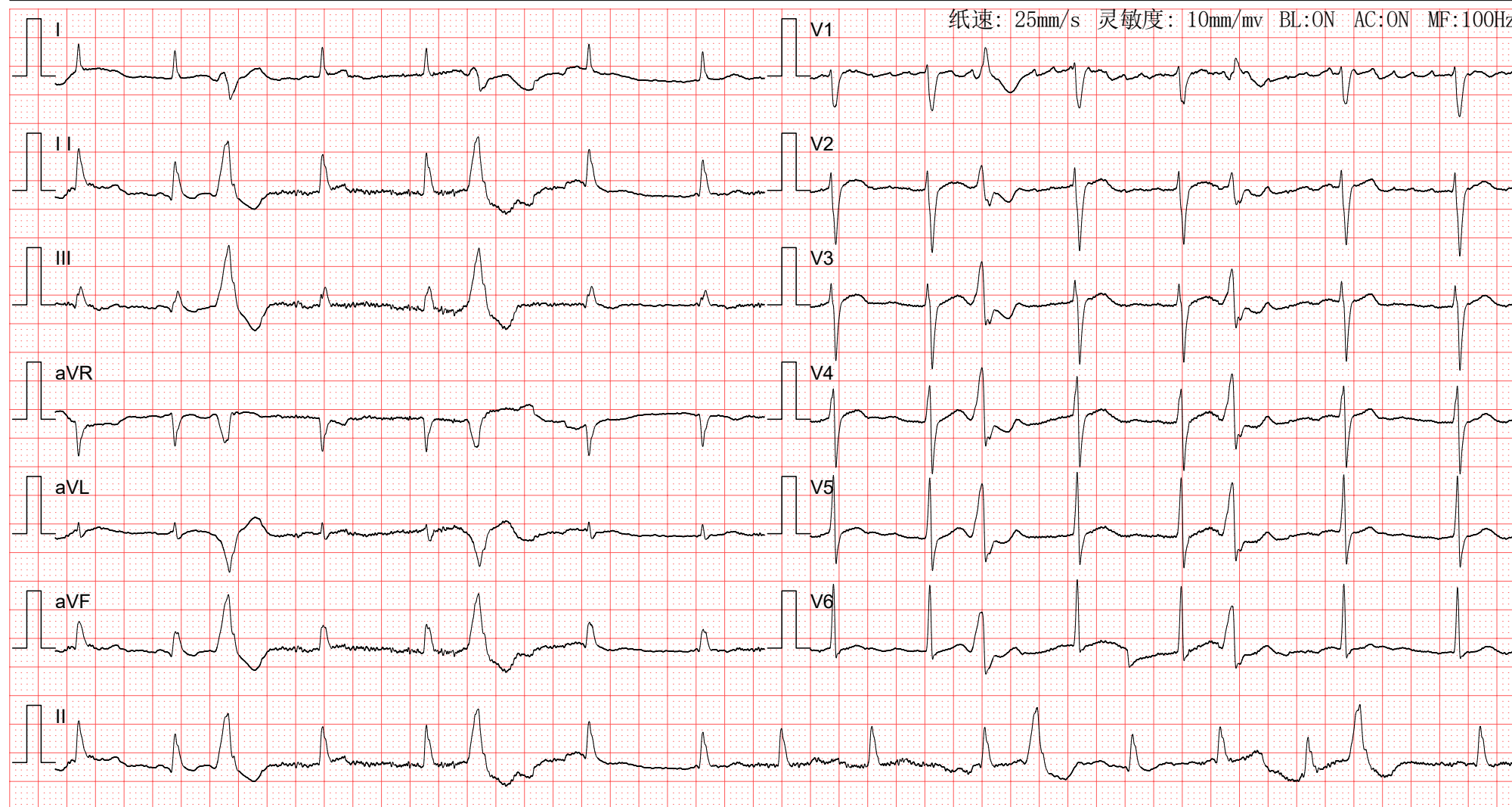

诊断提示:

- 1、心房颤动伴快速心室率105bpm
- 2、频发室性早搏
- 3、T波改变 (V5V6T波低直立<R1/10)

签名:王春叶