

心电图报告单

病区:老年医学科

床号:

日期:2022-09-12

姓名:宋庆生

ID 号:17196292

性别:女

住院号:

年龄:71岁

P:90ms

QRS:78ms

P-R:172ms

QT/QTc:398/387ms

QRS电轴:+77°

RV5/SV1:0.54/0.15mV

心率:57 bpm

临床诊断:冠心病



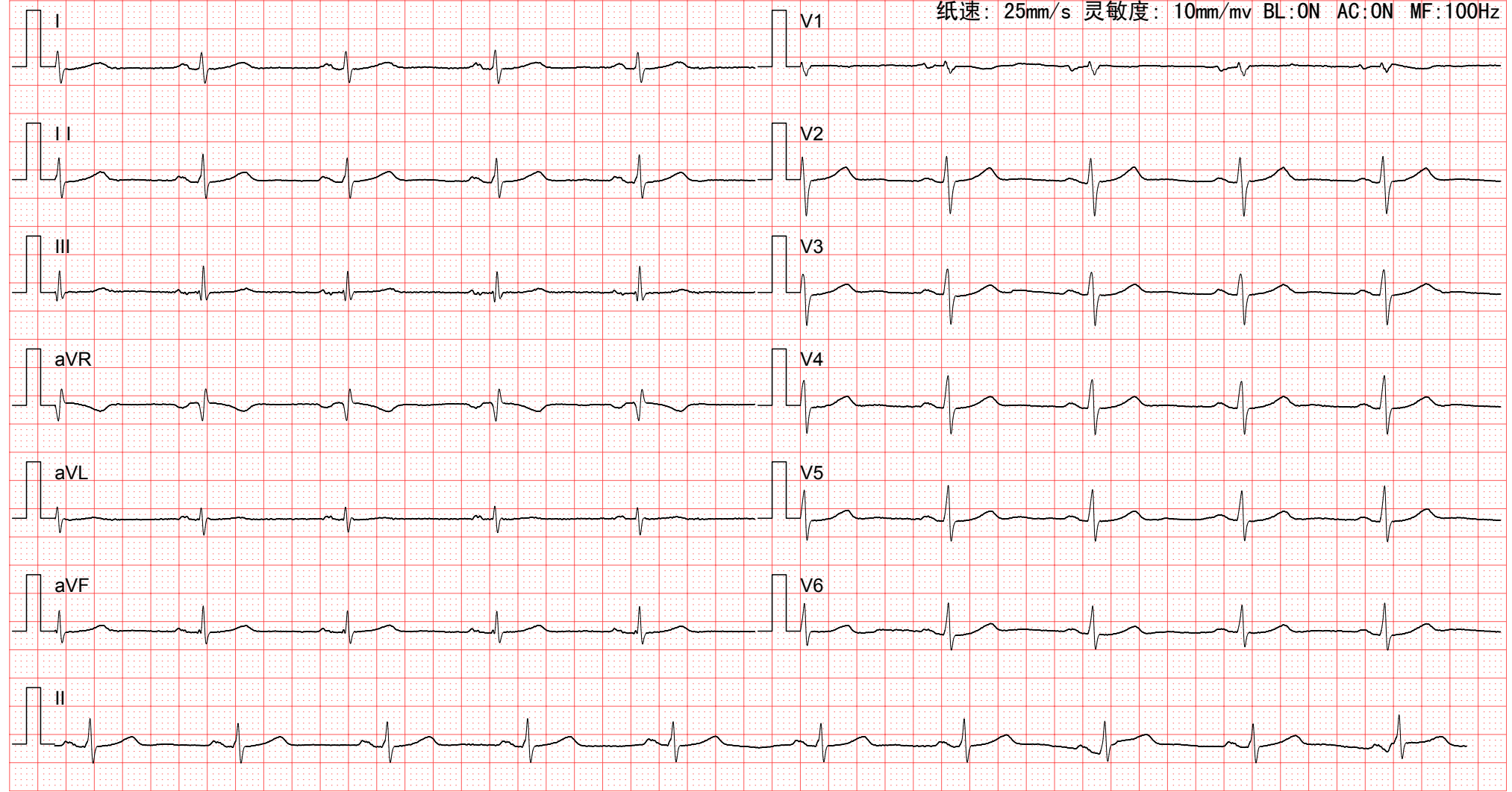

诊断提示:

窦性心动过缓

签名:俞姗