

心电图报告单

病区:肾病科

床号: 33

日期:2022-09-02

姓名:胡良根
性别:男
年龄:59岁

ID 号:91252323
住院号:21773142

P:82ms
QRS:82ms
P-R:132ms

QT/QTc:352/418ms
QRS电轴:+35°
RV5/SV1:1.43/0.96mV

心率:85 bpm
临床诊断:急性肾功能不全、红皮病、性



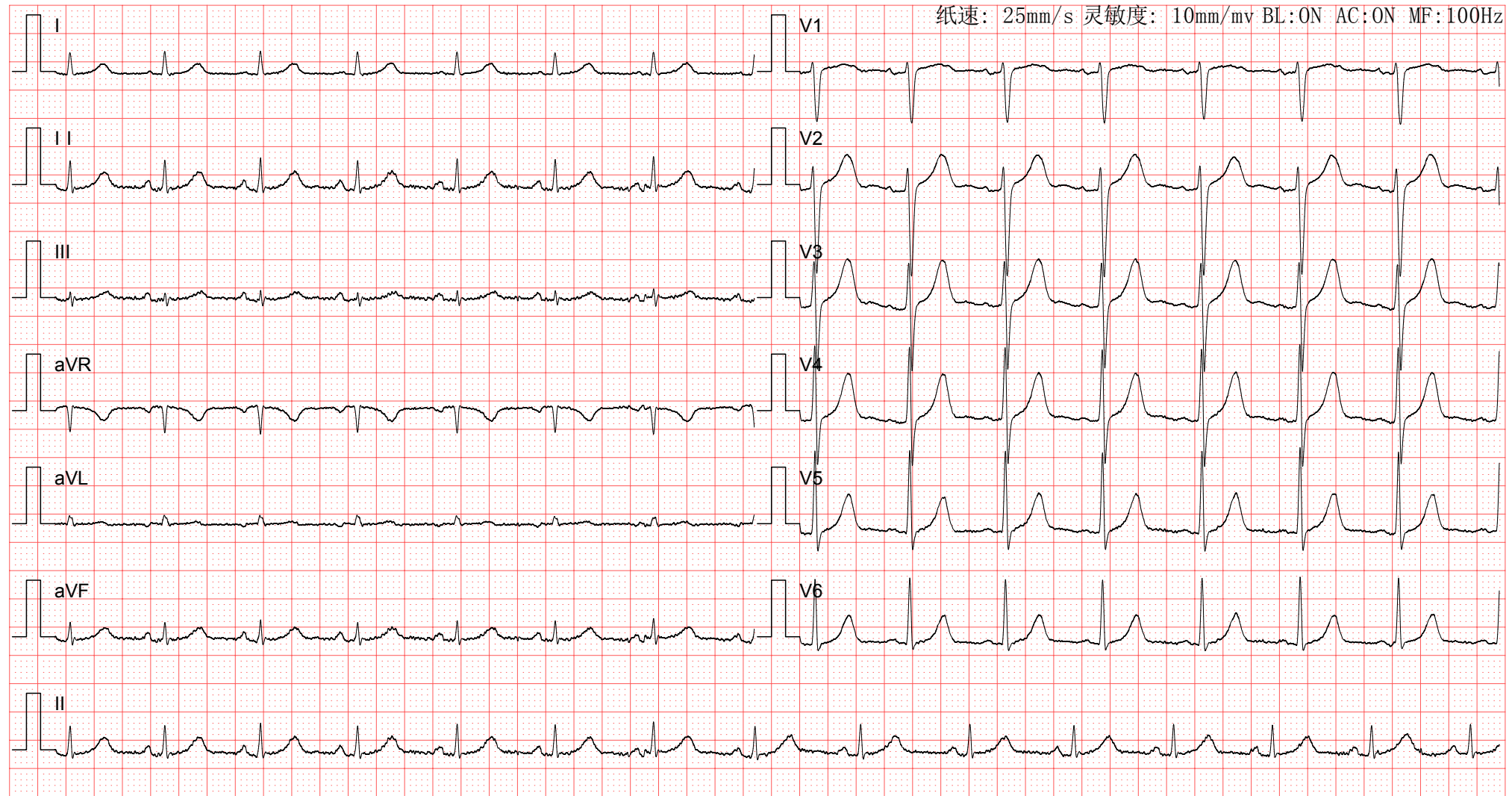

诊断提示:
正常心电图

签名:钱锦