

华山心电图报告单

病区:老年科病房

床号: 9

日期:2022-09-15

姓名:朱一新
性别:男
年龄:98岁

ID 号:10012325
住院号:21838685

P:/
QRS:106ms
P-R:/

QT/QTc:/
QRS电轴:-57°
RV5/SV1:0.00/0.82mV

心 率:98 bpm
临床诊断:慢性心功能不全急性加重、



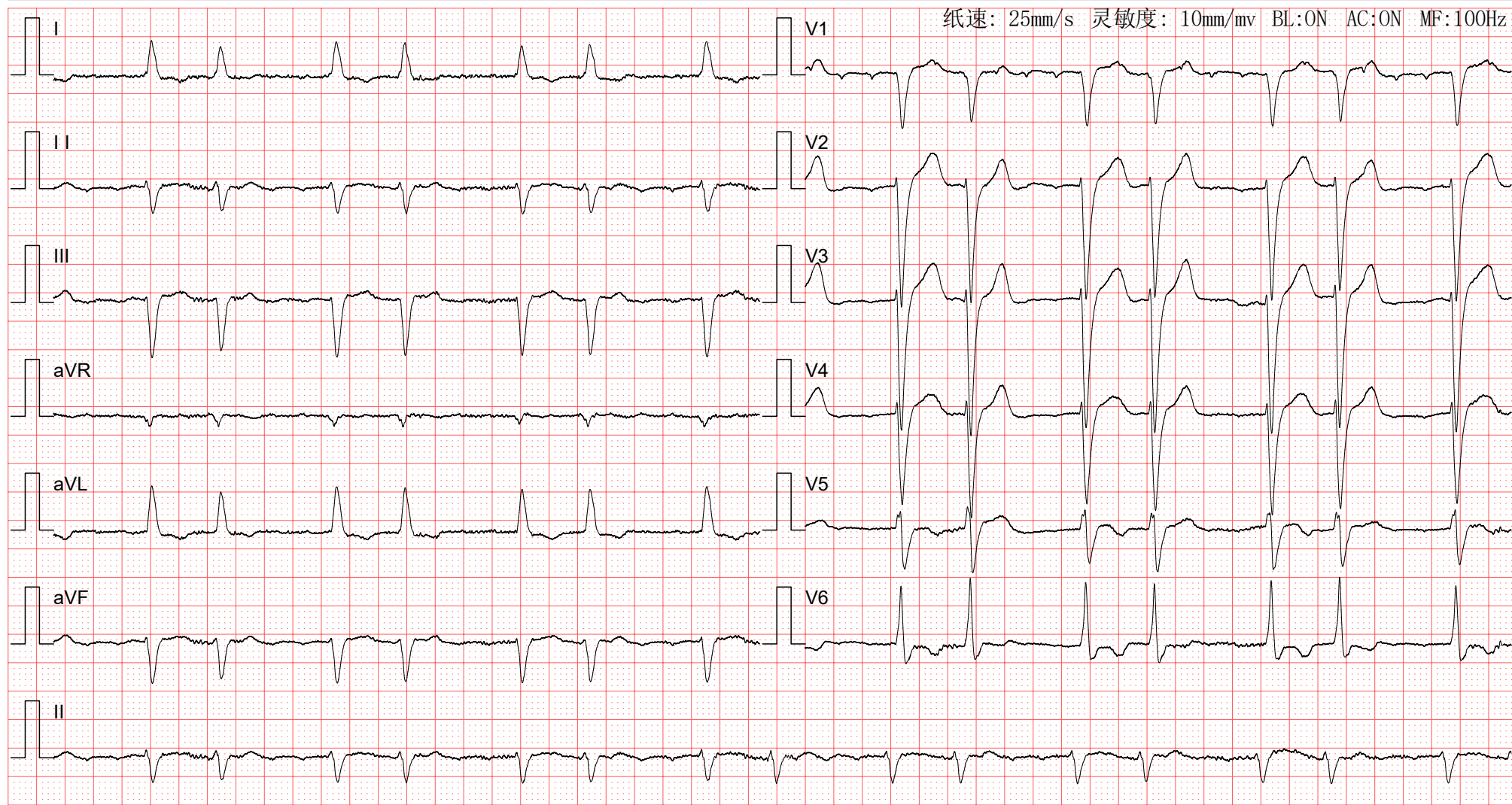

诊断提示:

- 1、心房颤动
- 2、QRS电轴左偏
- 3、顺钟向转位
- 4、ST-T改变 (I aVL导联ST段压低0.5-1mm, I aVLV6T波浅倒)

5、前间隔Q波, 请结合临床考虑 (V1呈QS型)

签名:王春叶