

华山心电图报告单

病区:呼吸与危重症医学科 床号: 2

日期:2022-08-26

姓名:李国强
性别:男
年龄:71岁

ID 号:91251712
住院号:21741746

P:92ms
QRS:80ms
P-R:144ms

QT/QTc:348/440ms
QRS电轴:-50°
RV5/SV1:0.42/0.05mV

心 率:96 bpm
临床诊断:肺部感染



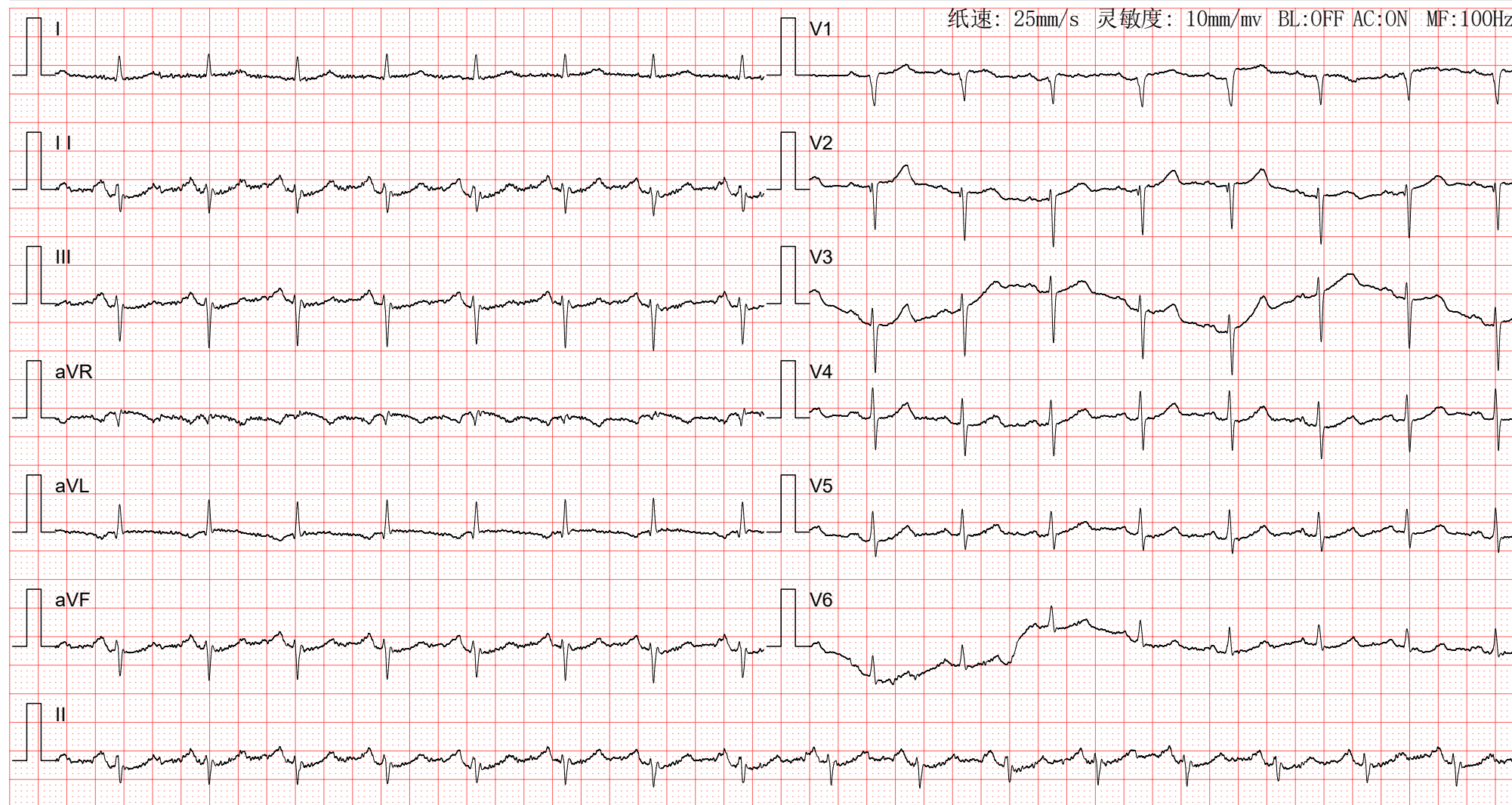

诊断提示:

- 1、窦性心律
- 2、QRS电轴左偏
- 3、左胸导联低电压

签名:钱锦