

# 华山心电图报告单

病区:呼吸与危重症医学科 床号: 6

日期:2022-09-19

姓名:欧阳凤枝  
性别:女  
年龄:47岁

ID 号:91254040  
住院号:21854511

P:100ms  
QRS:116ms  
P-R:168ms

QT/QTc:396/452ms  
QRS电轴:+87°  
RV5/SV1:1.00/0.36mV

心 率:78 bpm  
临床诊断:支气管扩张(症)、支气管扩



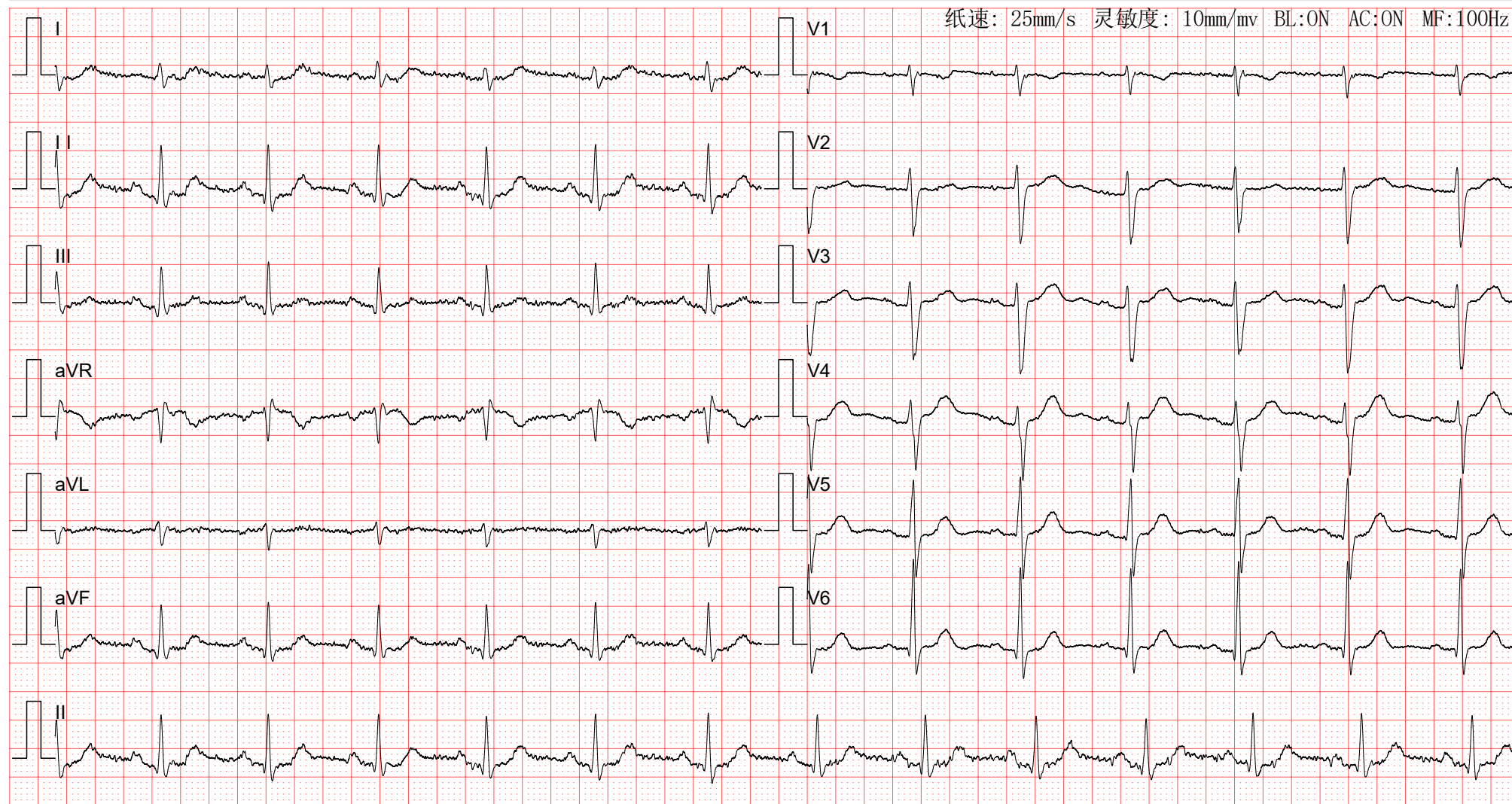

诊断提示:  
正常心电图

签名:钱锦