

心电图报告单

病区:手外科

床号:

日期:2022-09-01

姓名:马太富

ID 号:21739788

性别:男

住院号:

年龄:80岁

P:100ms

QRS:92ms

P-R:150ms

QT/QTc:314/358ms

QRS电轴:-29°

RV5/SV1:2.13/0.40mV

心率:78 bpm

临床诊断:待查



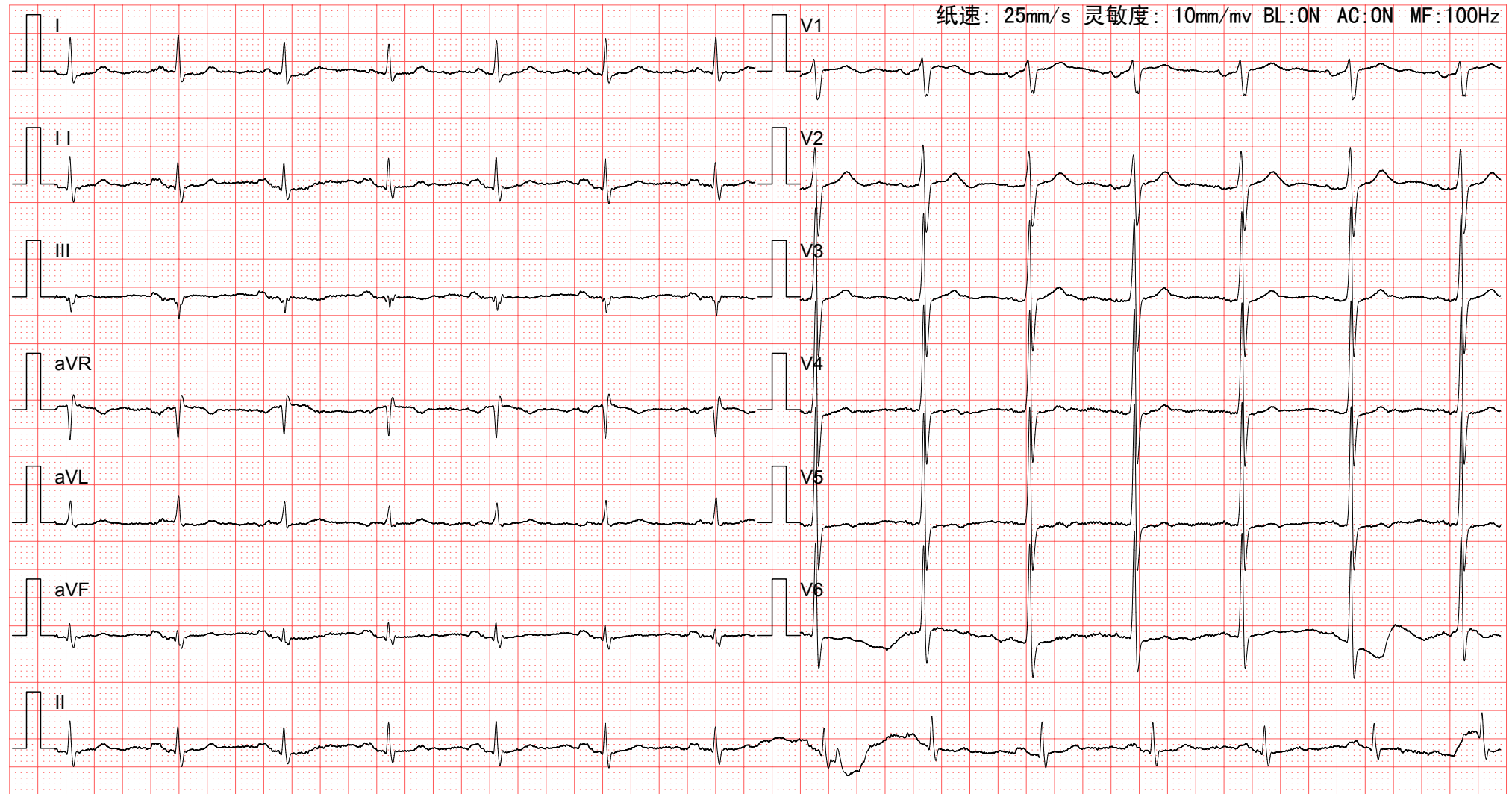

诊断提示:

- 1、窦性心律
- 2、T波改变 (V4V5V6T波低直立, $\leq R1/10$)

签名:王莉