

上海市华山医院体检中心心电图报告单

病区:体检中心

床号:

日期:2022-09-24 08:10:15

姓名:张孝梅

ID 号:TJ21656632

P:104ms

QT/QTc:362/443ms

心 率:90 bpm

性别:女

住院号:

QRS:124ms

QRS电轴:+81°

临床诊断:

年龄:81岁

P-R:158ms

RV5/SV1:1.09/0.00mV



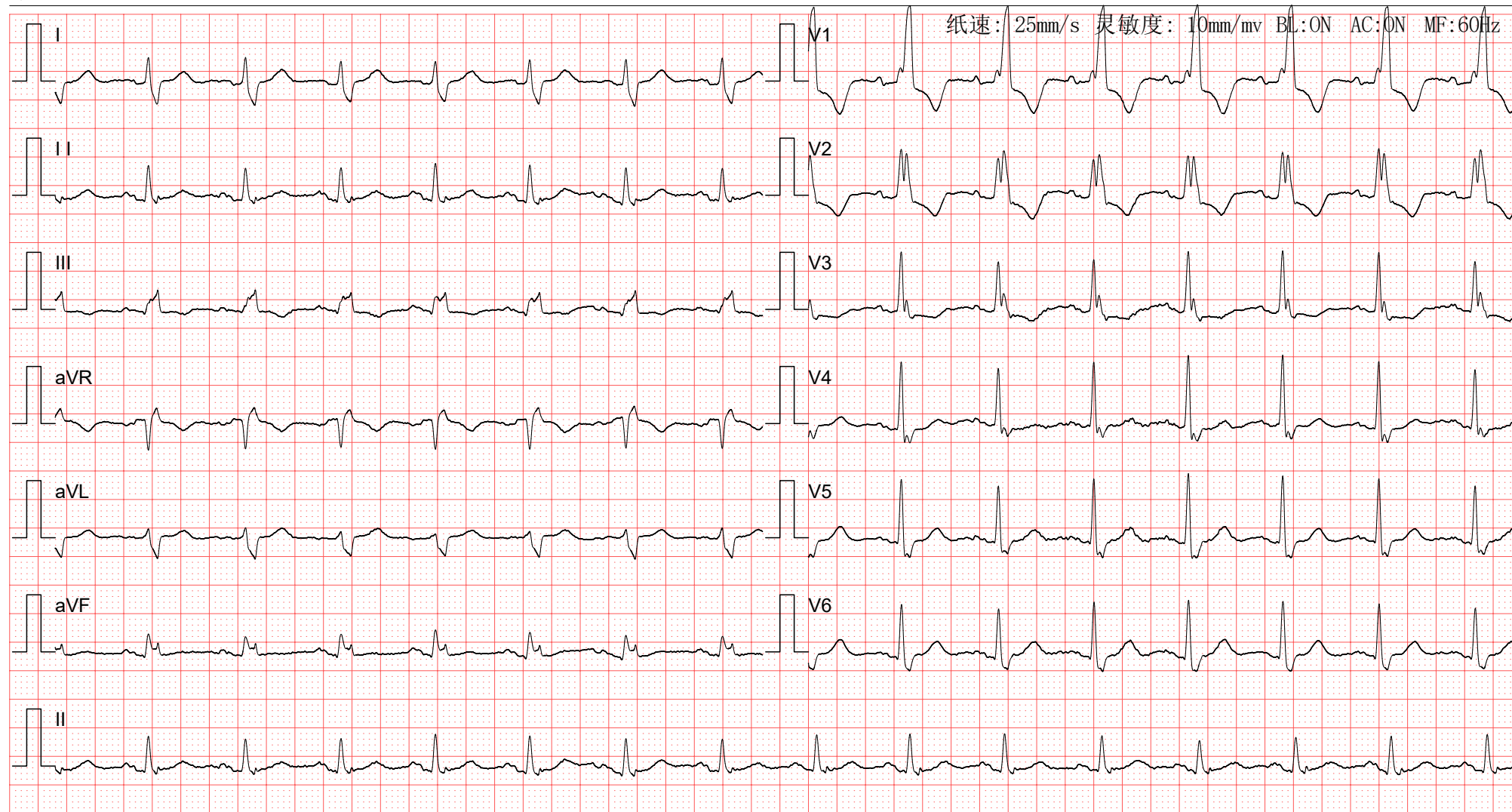

诊断提示:

- 1、窦性心律
- 2、完全性右束支阻滞

签名:钱锦